

RADIOGRAPHIC ATLAS OF
SKELETAL DEVELOPMENT
OF THE HAND AND WRIST

SECOND EDITION

WILLIAM WALTER GREULICH

Professor of Anatomy, Stanford University School of Medicine

S. IDELL PYLE

*Research Associate, Departments of Anatomy, Western Reserve University
and Stanford University Schools of Medicine*

STANFORD UNIVERSITY PRESS, STANFORD, CALIFORNIA
LONDON: OXFORD UNIVERSITY PRESS



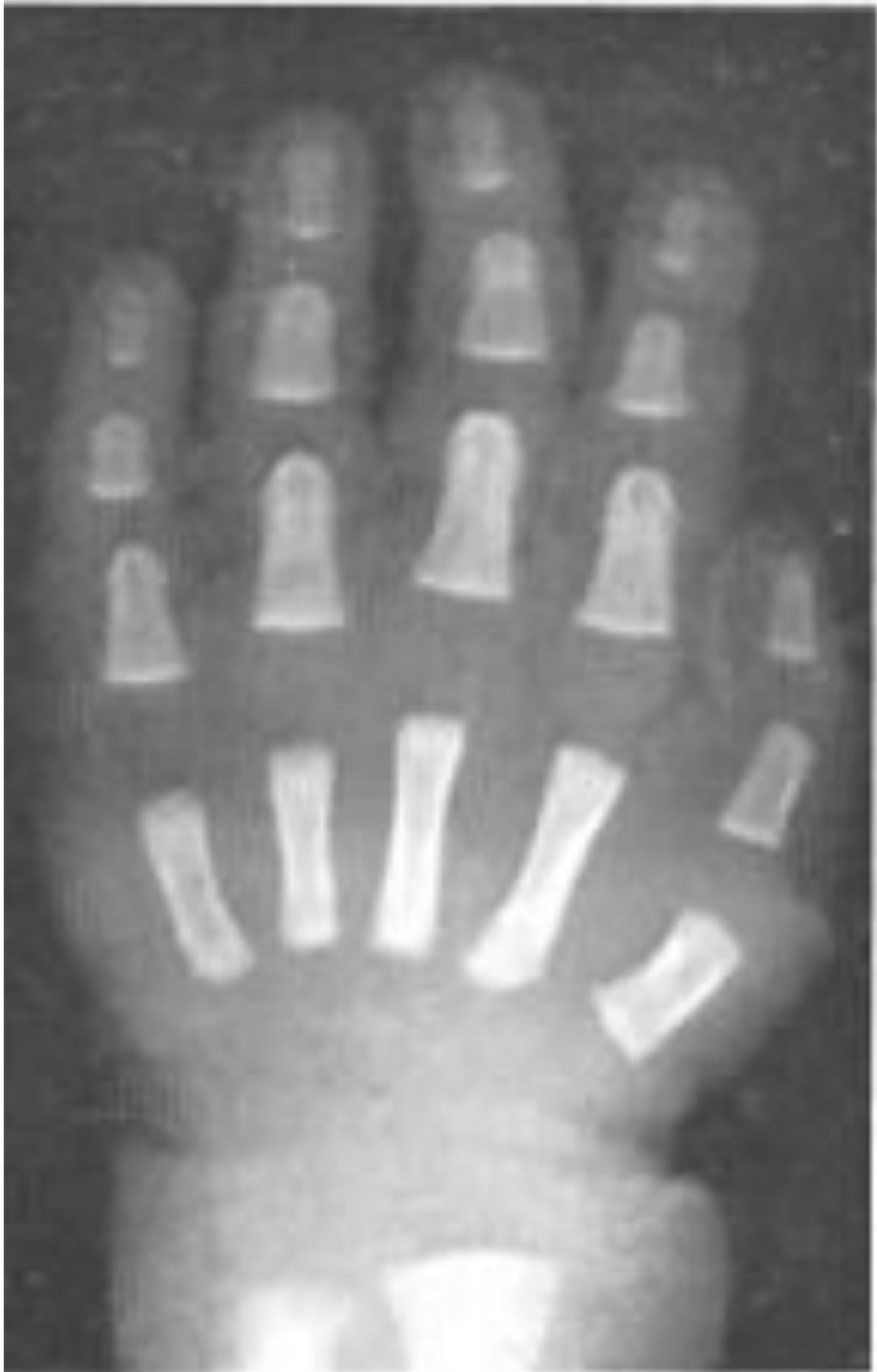

Recién nacido varón



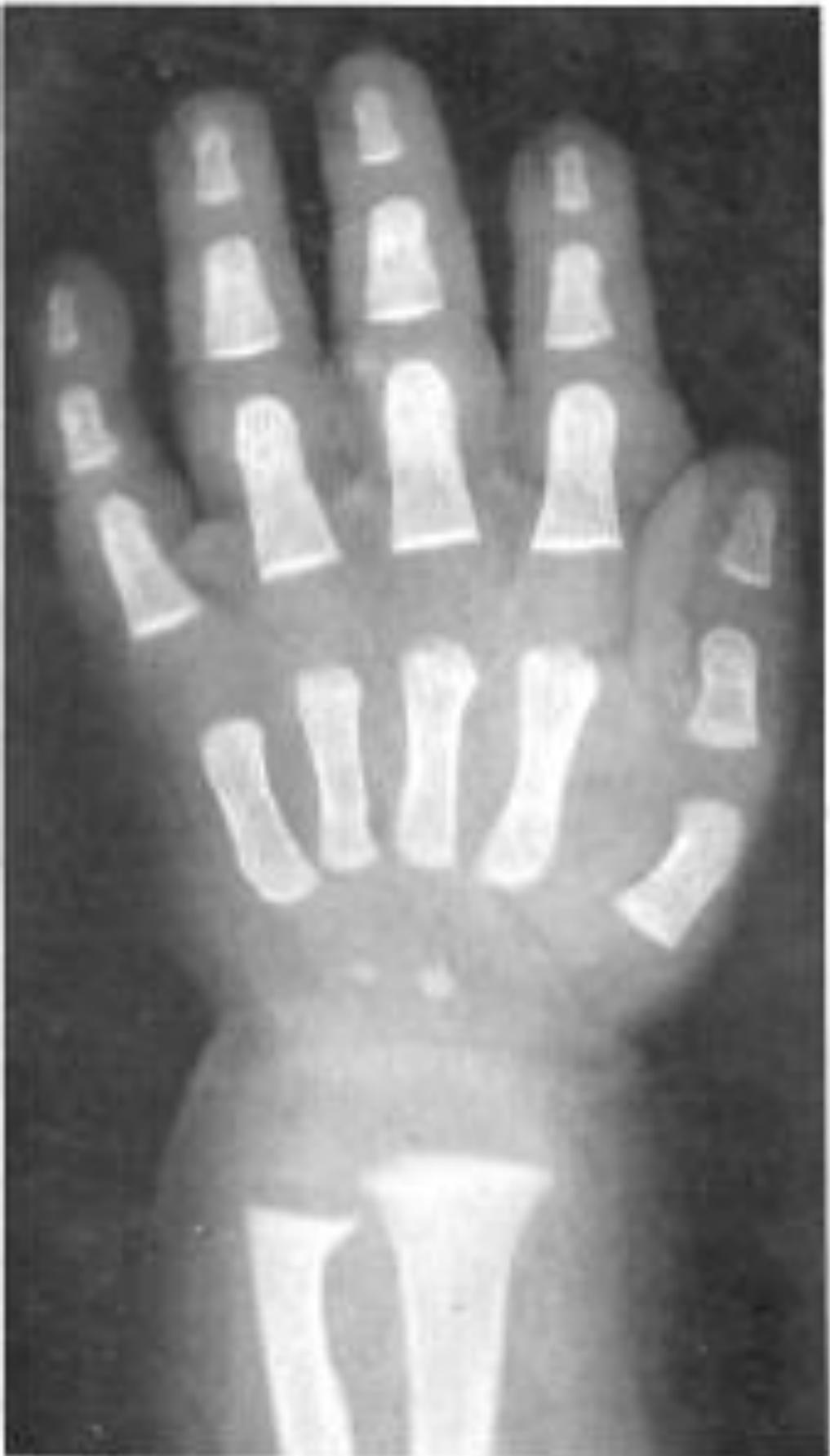

3 meses varón



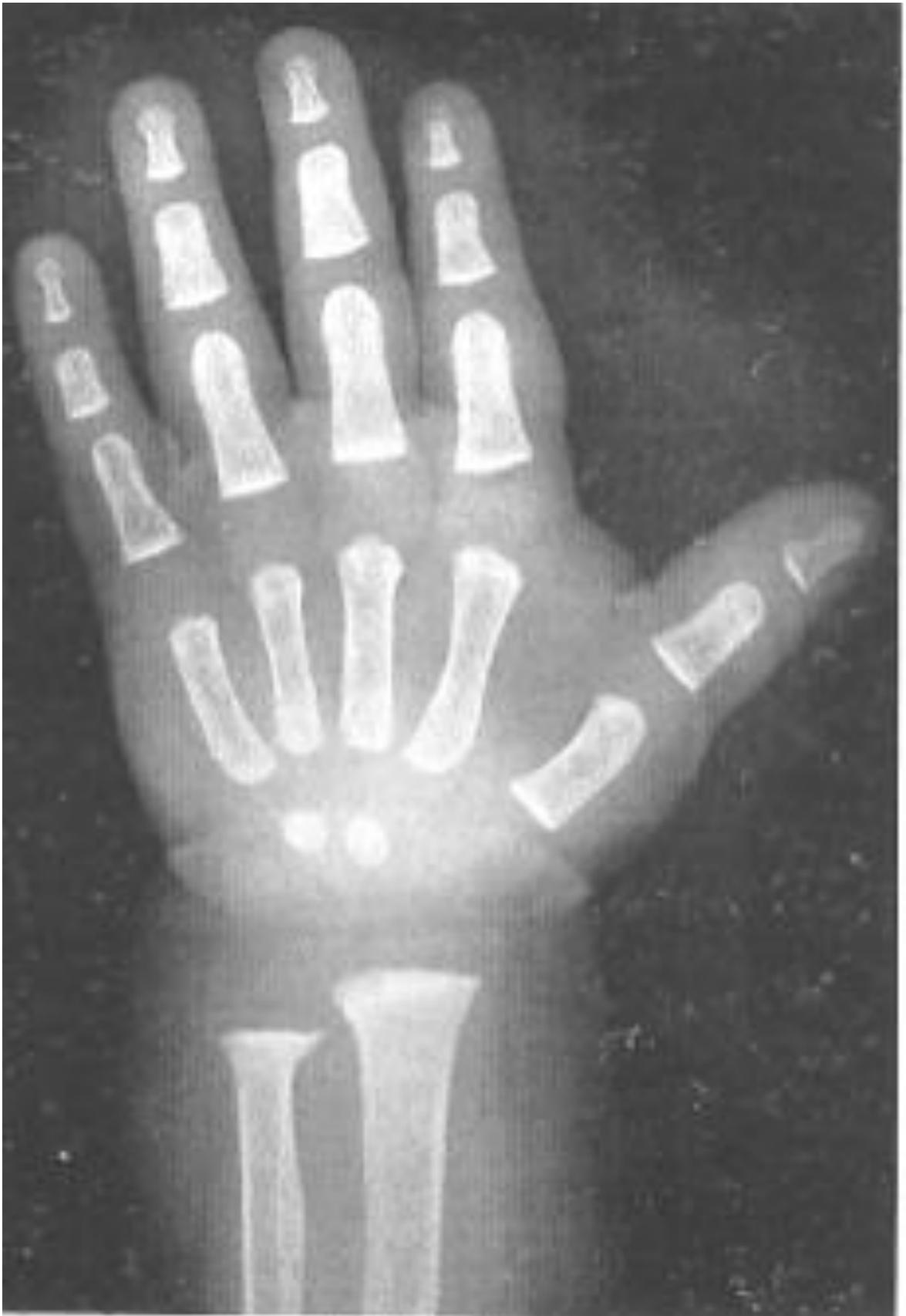

6 meses varón



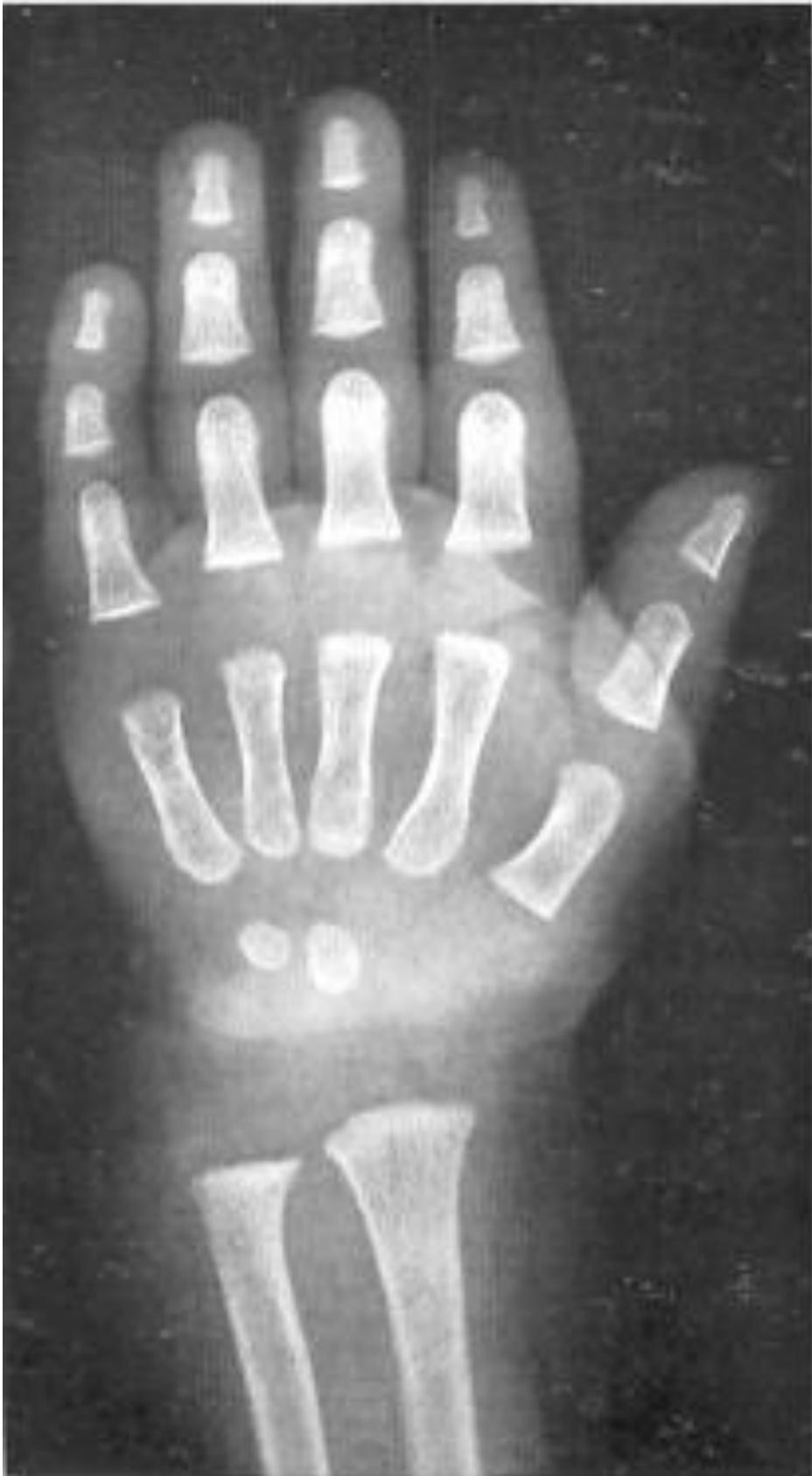

9 meses varón



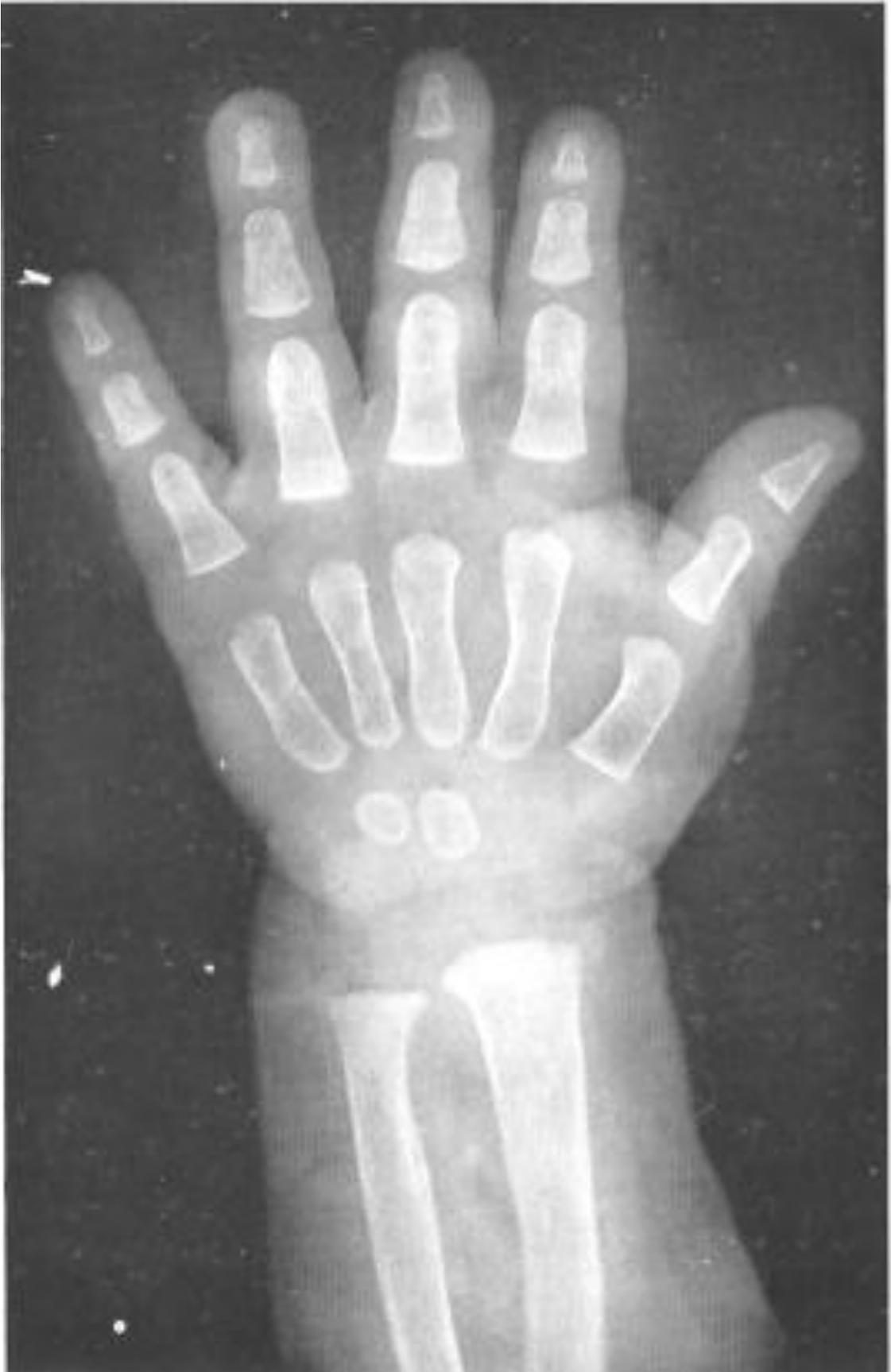

1 año varón



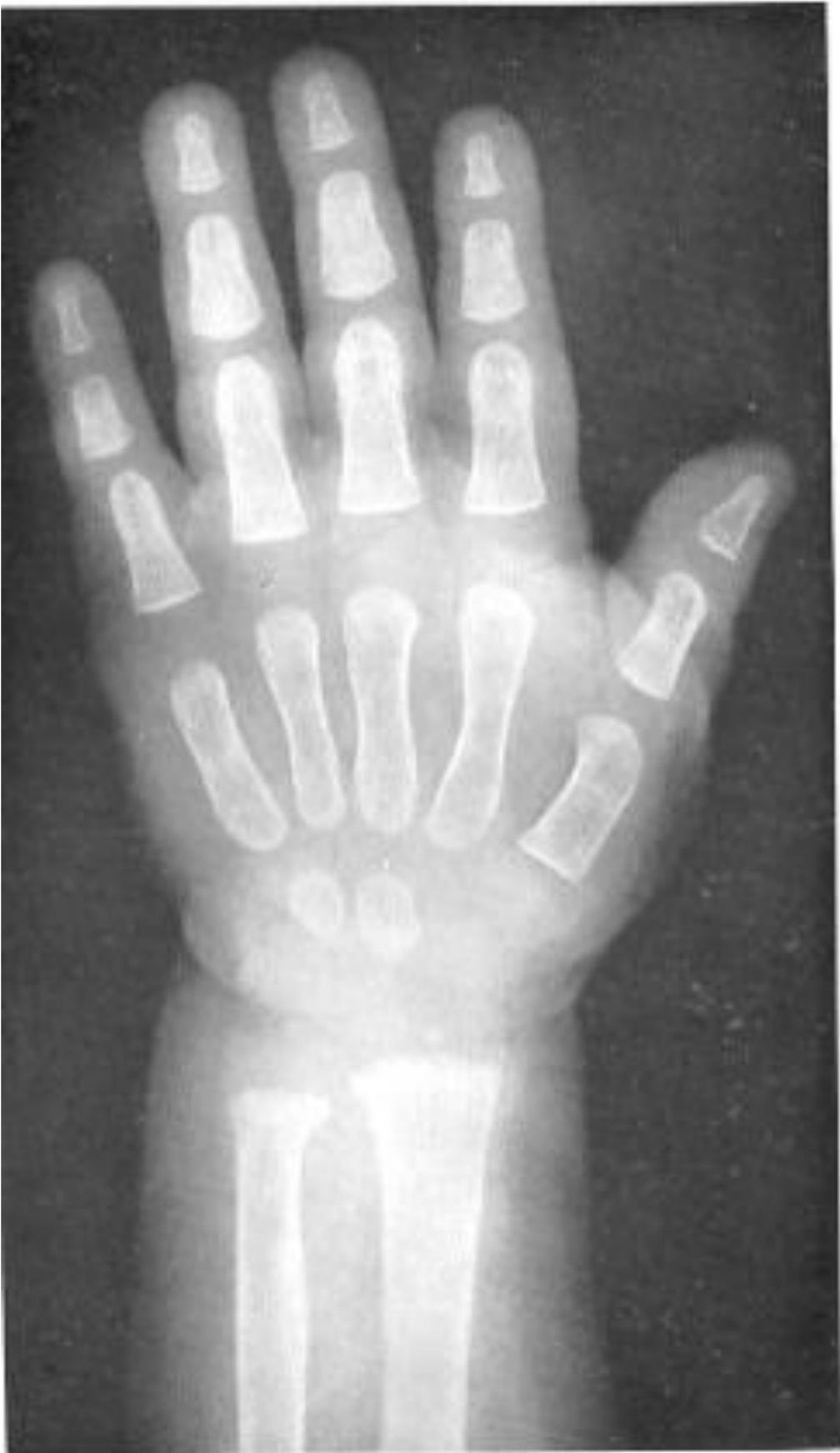

1 año y 3 meses varón



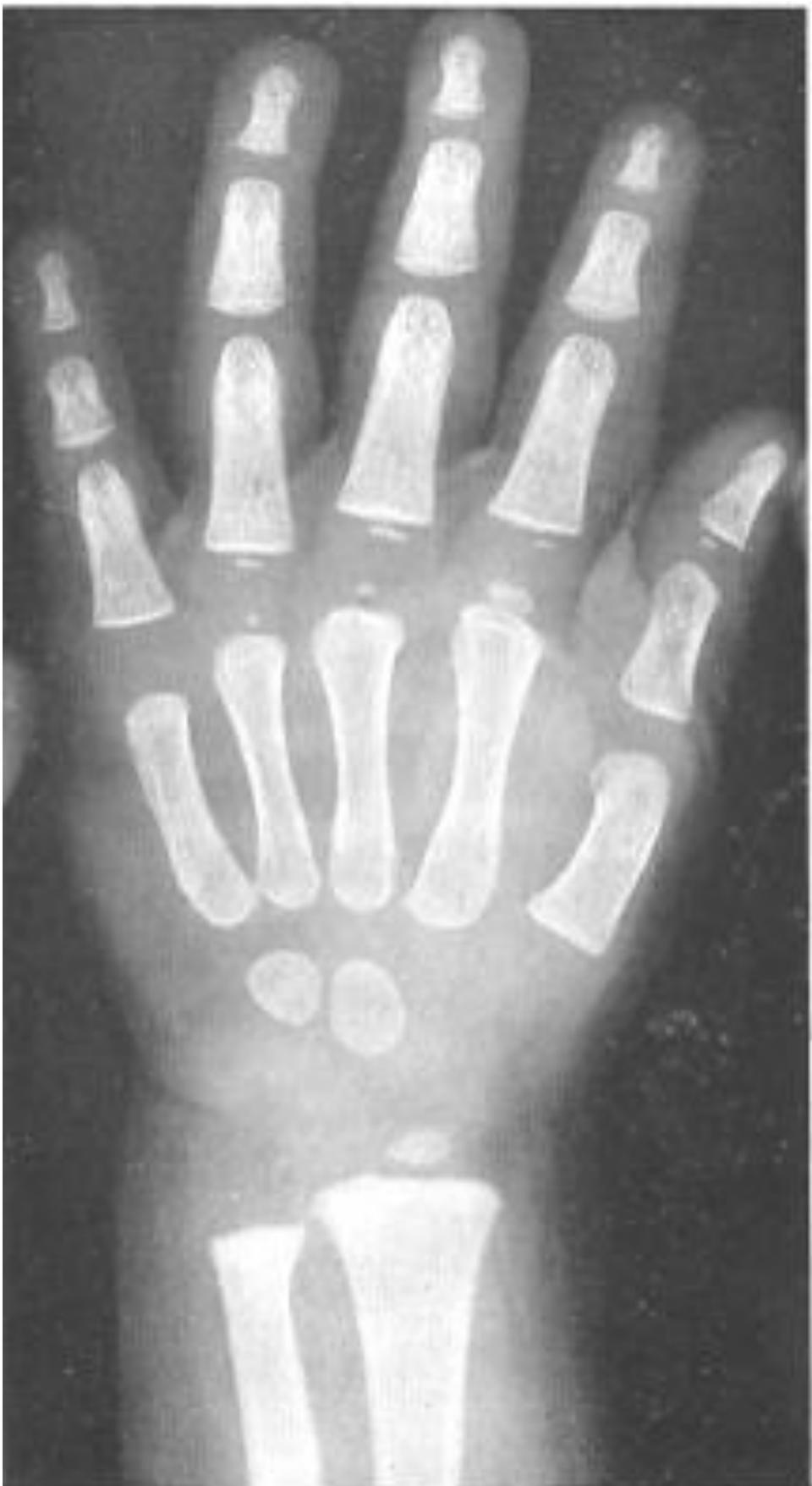

1 año y 6 meses varón



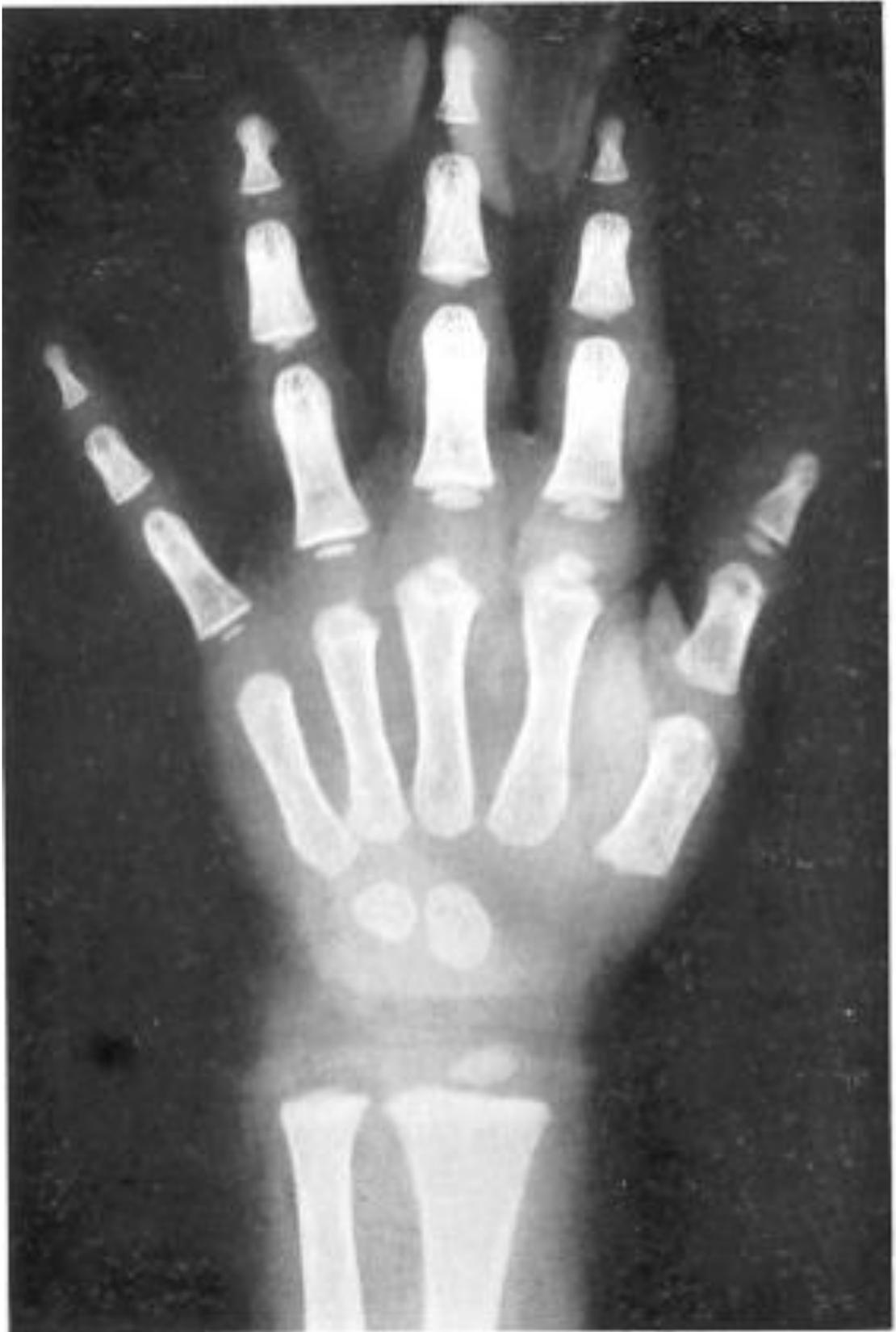

2 años varón



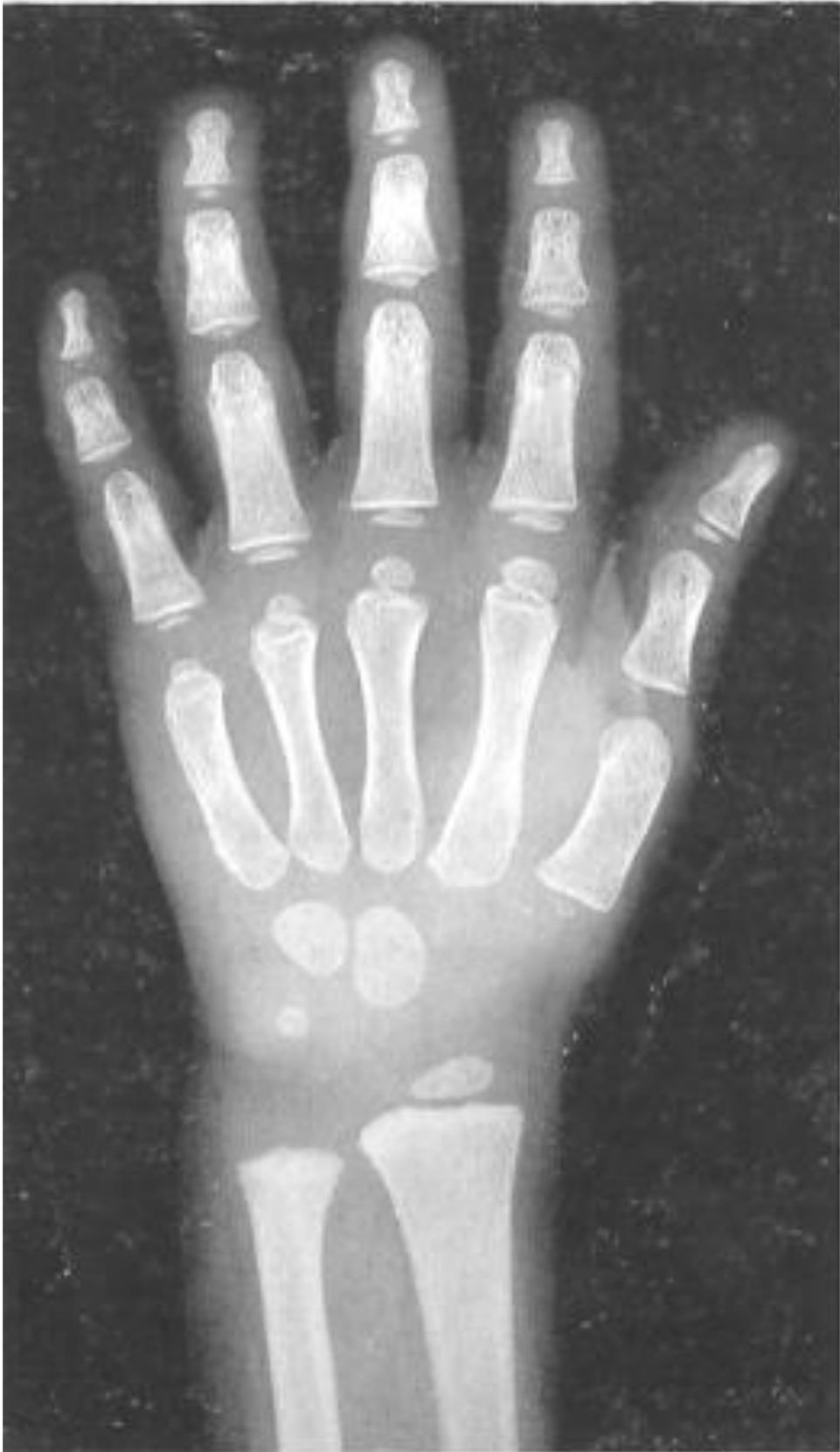

2 años y 8 meses varón



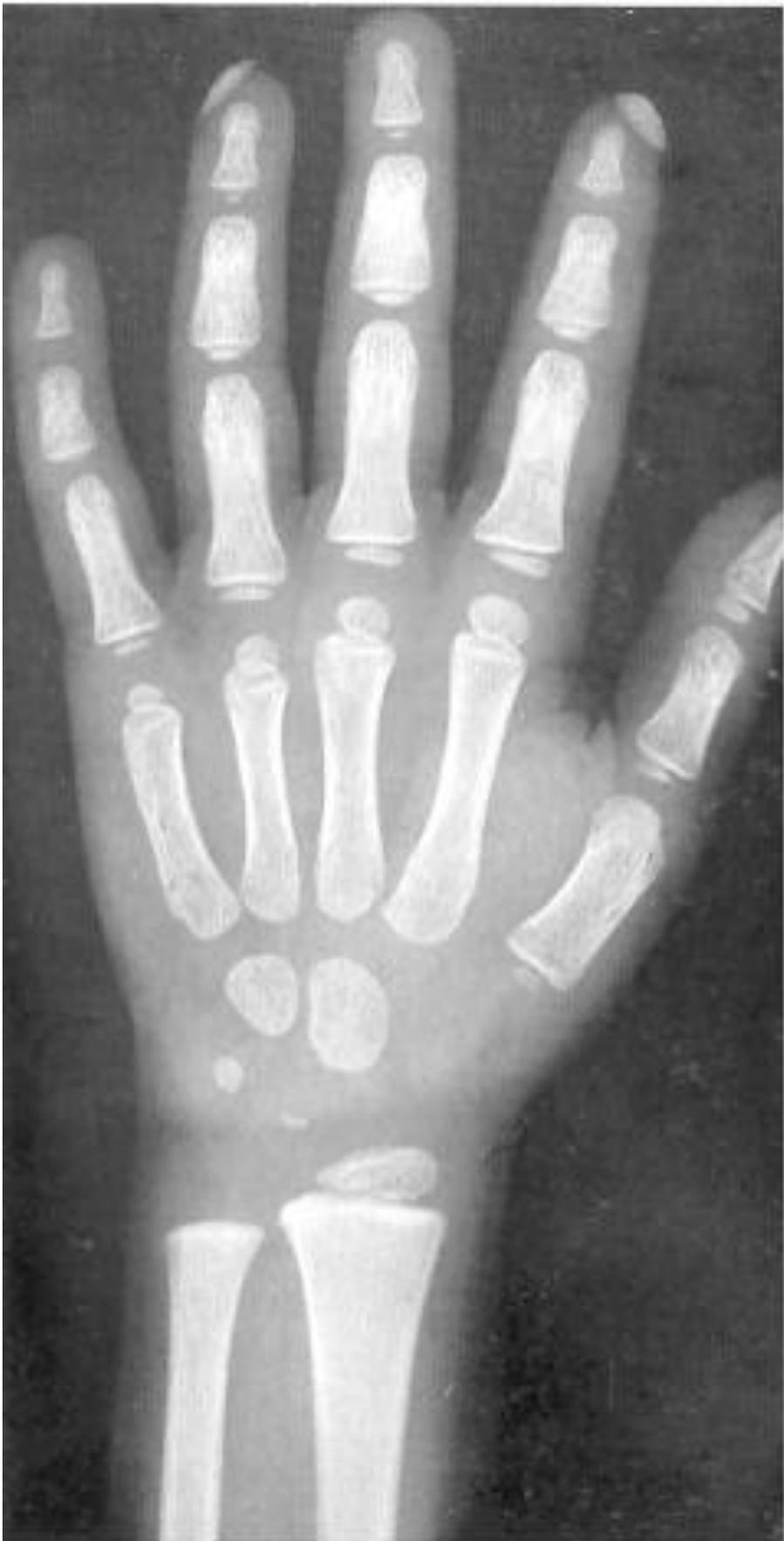

3 años varón



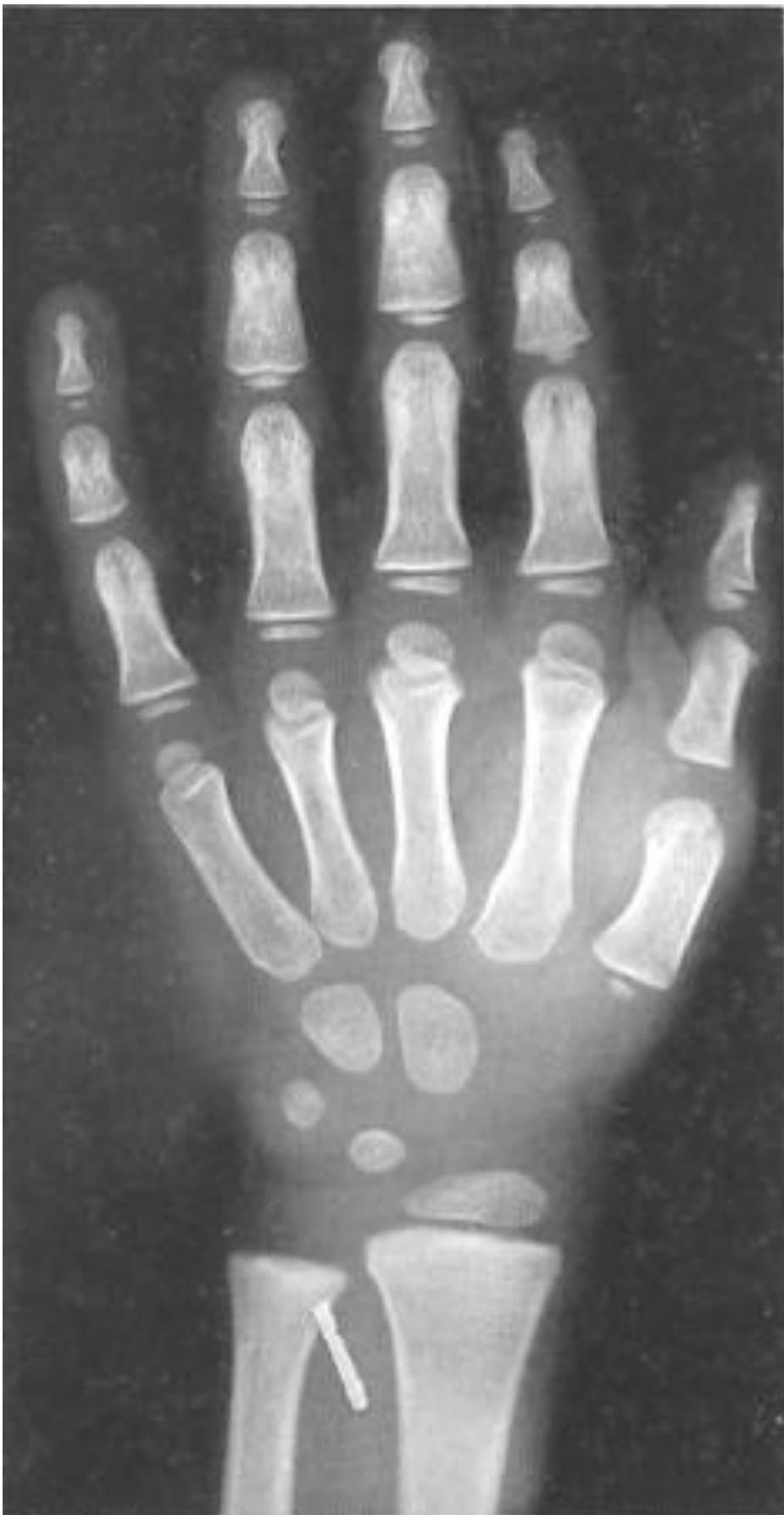

3a 6 meses varón



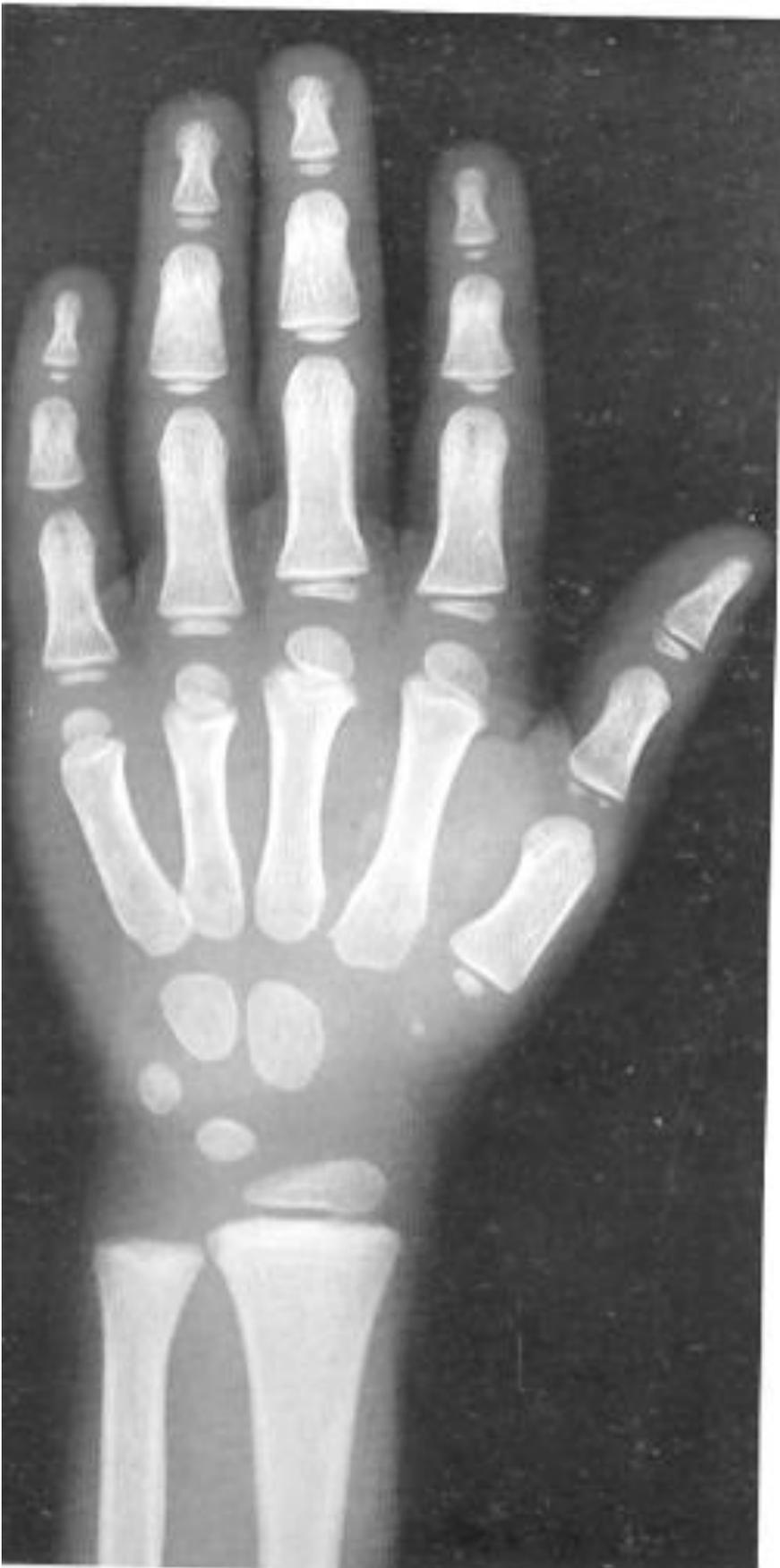

4 años varón



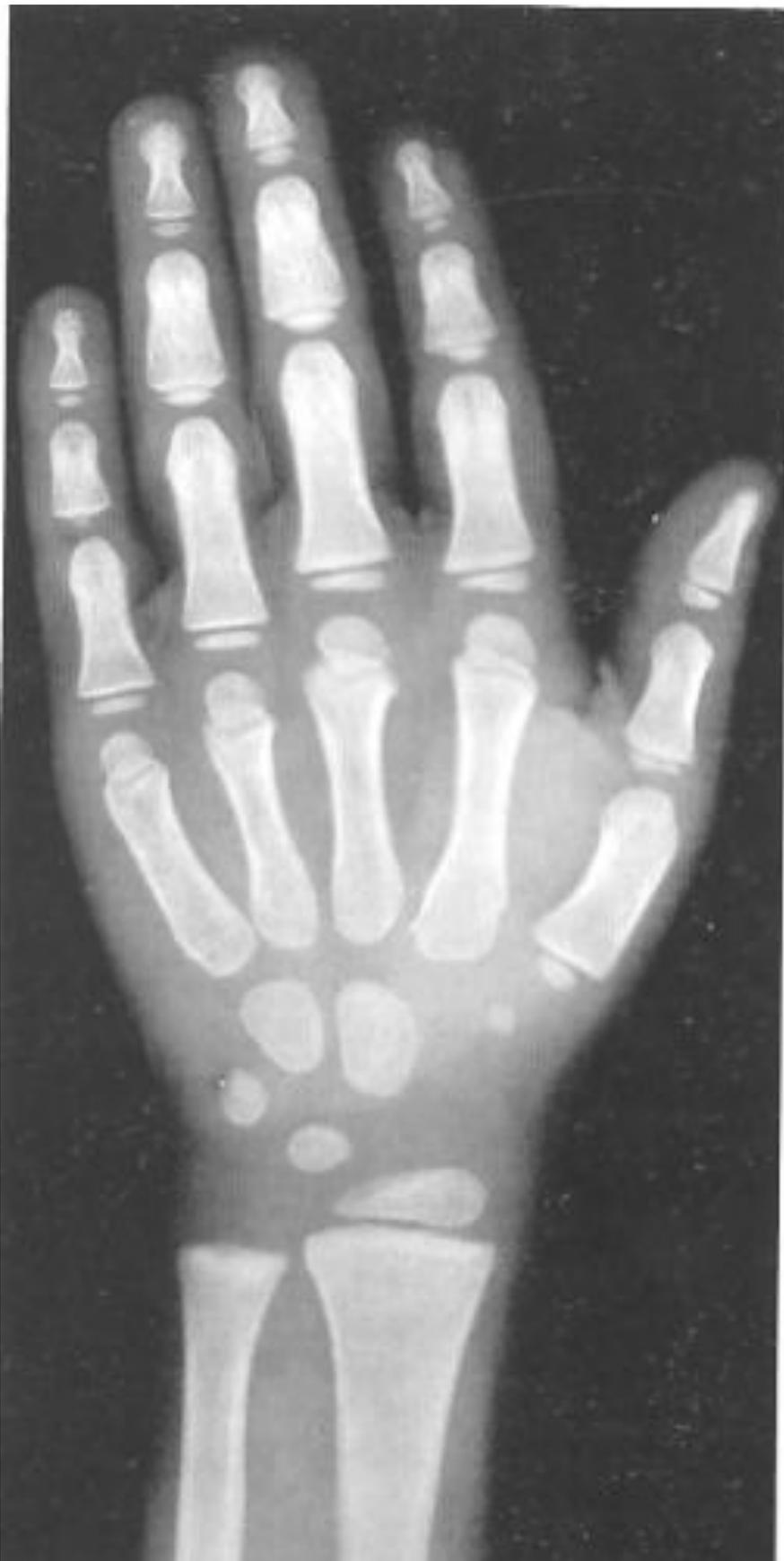

4 años y 6 meses varón



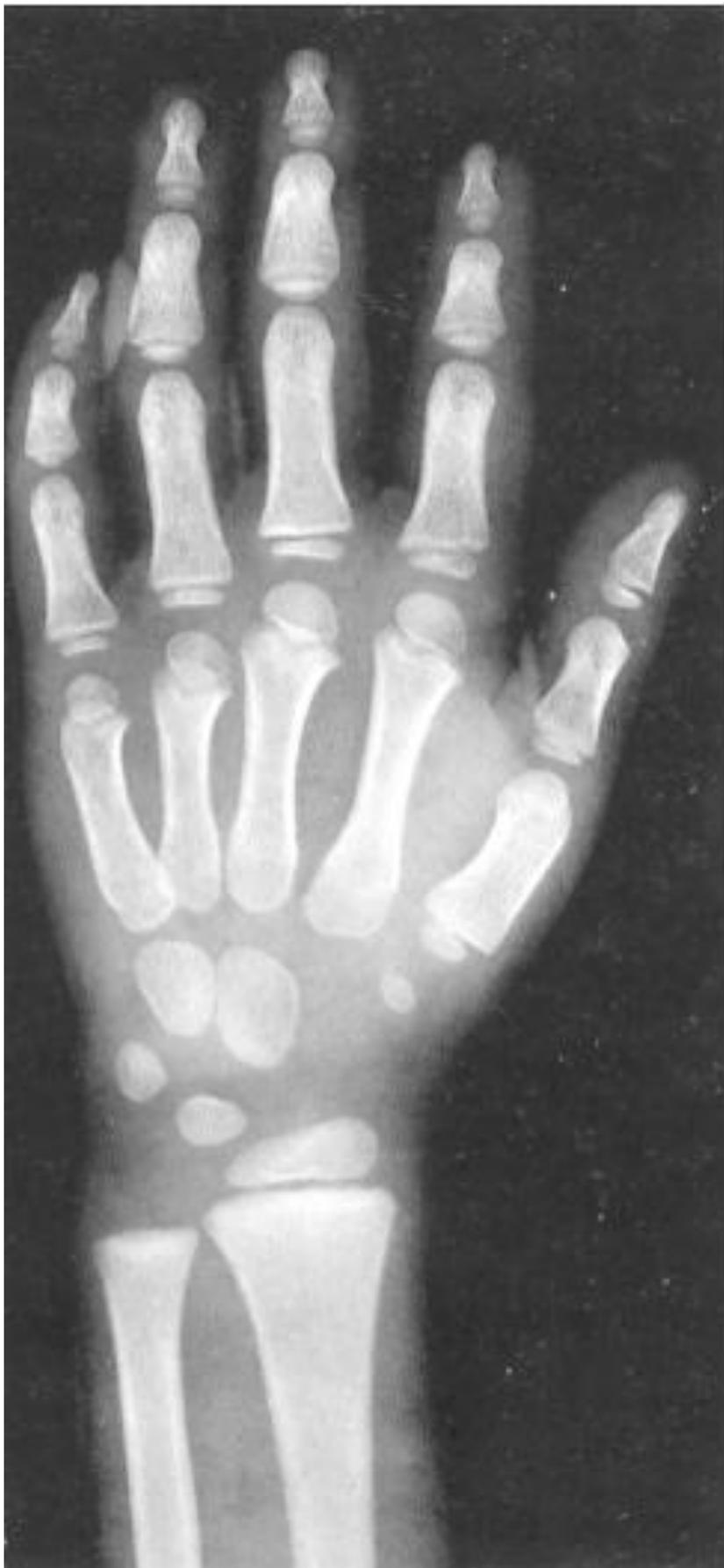

5 años varón



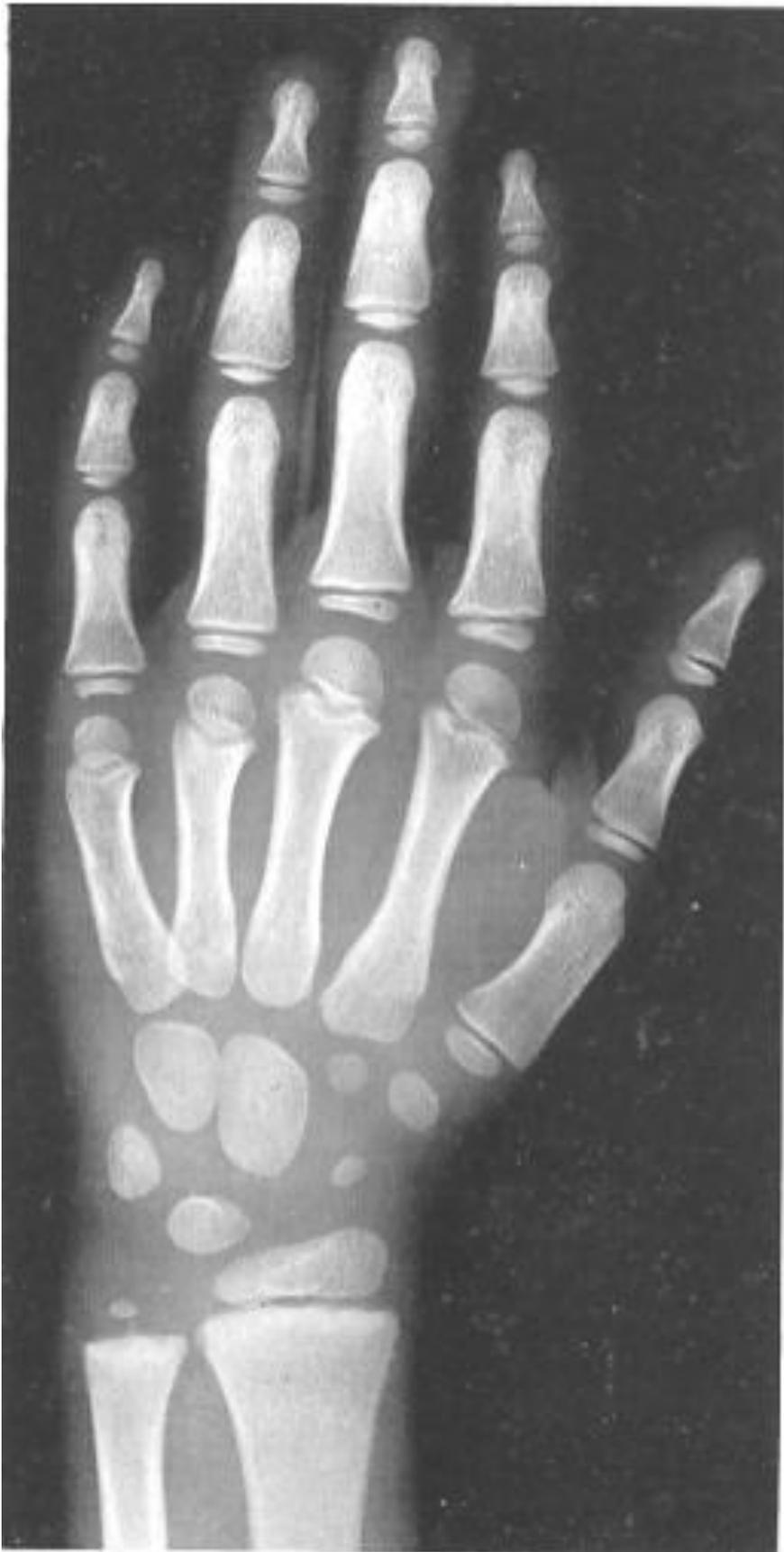

6 años varón



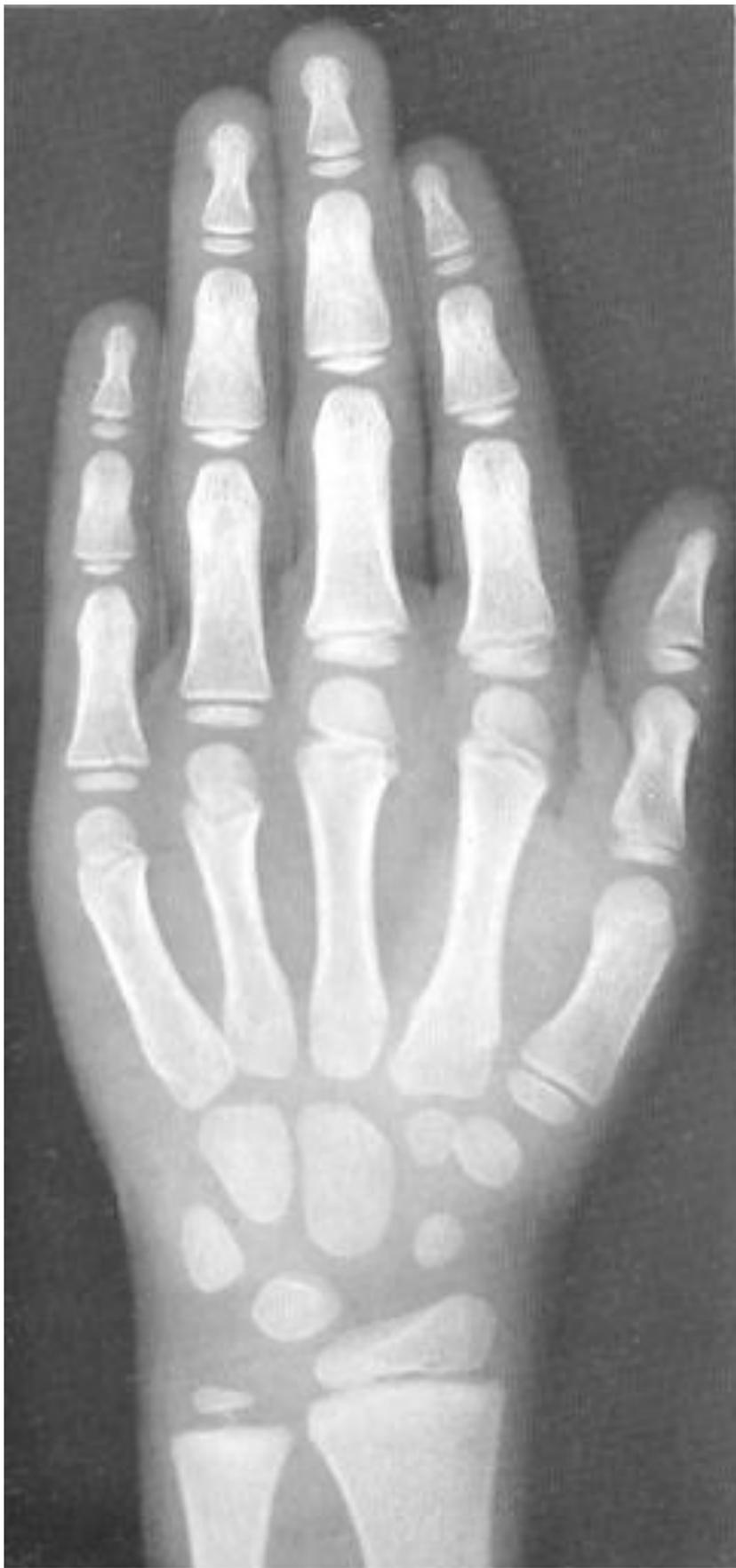

7 años varón



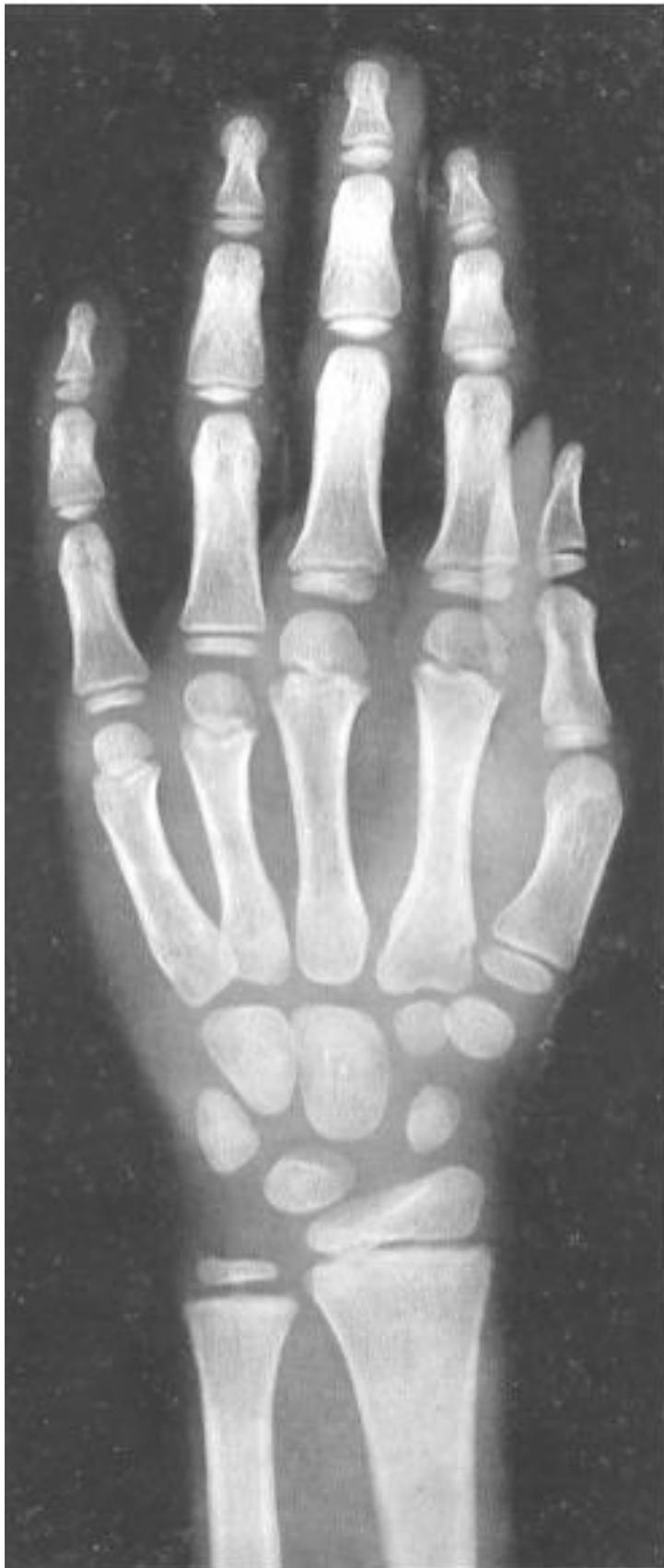

8 años varón



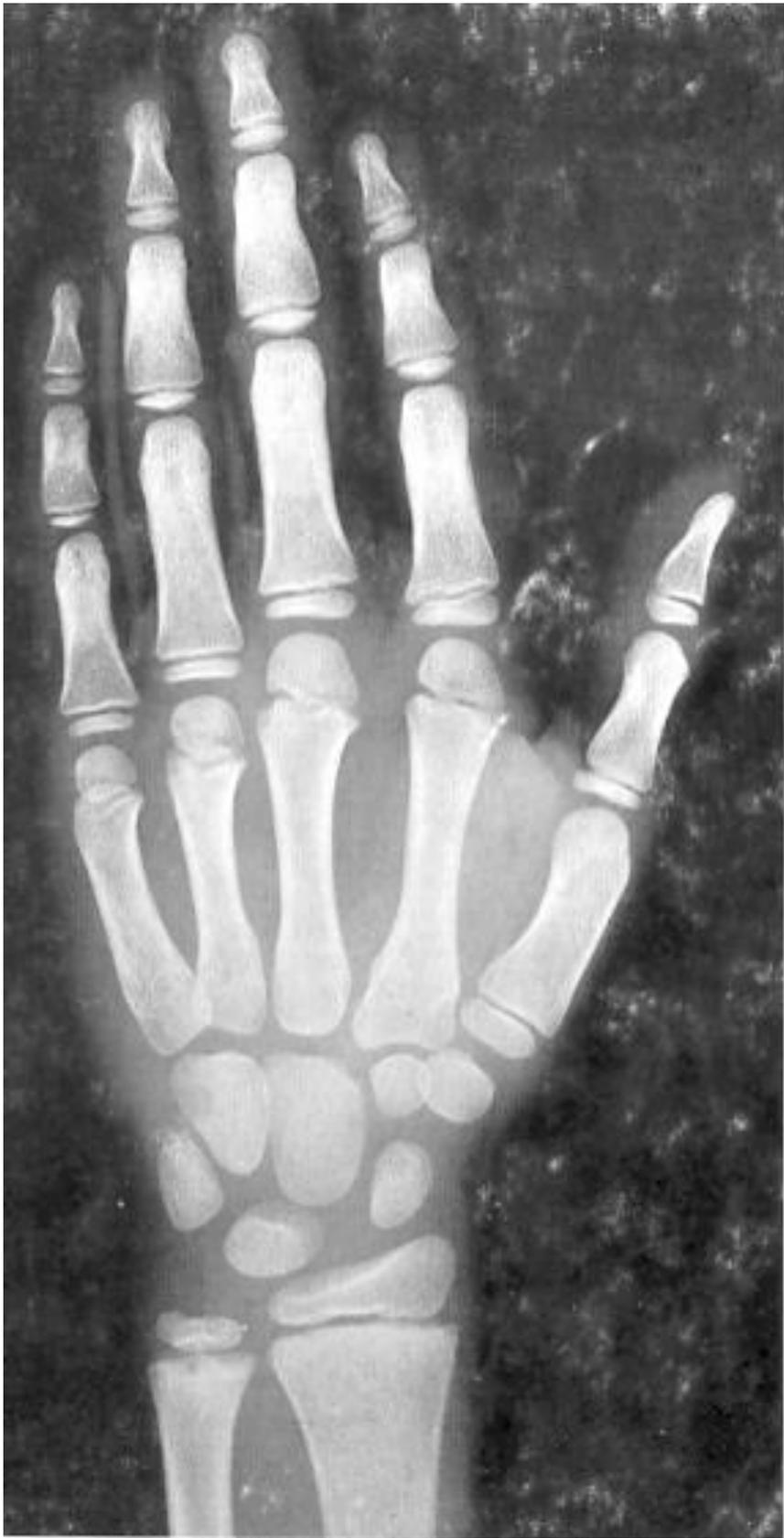

9 años varón



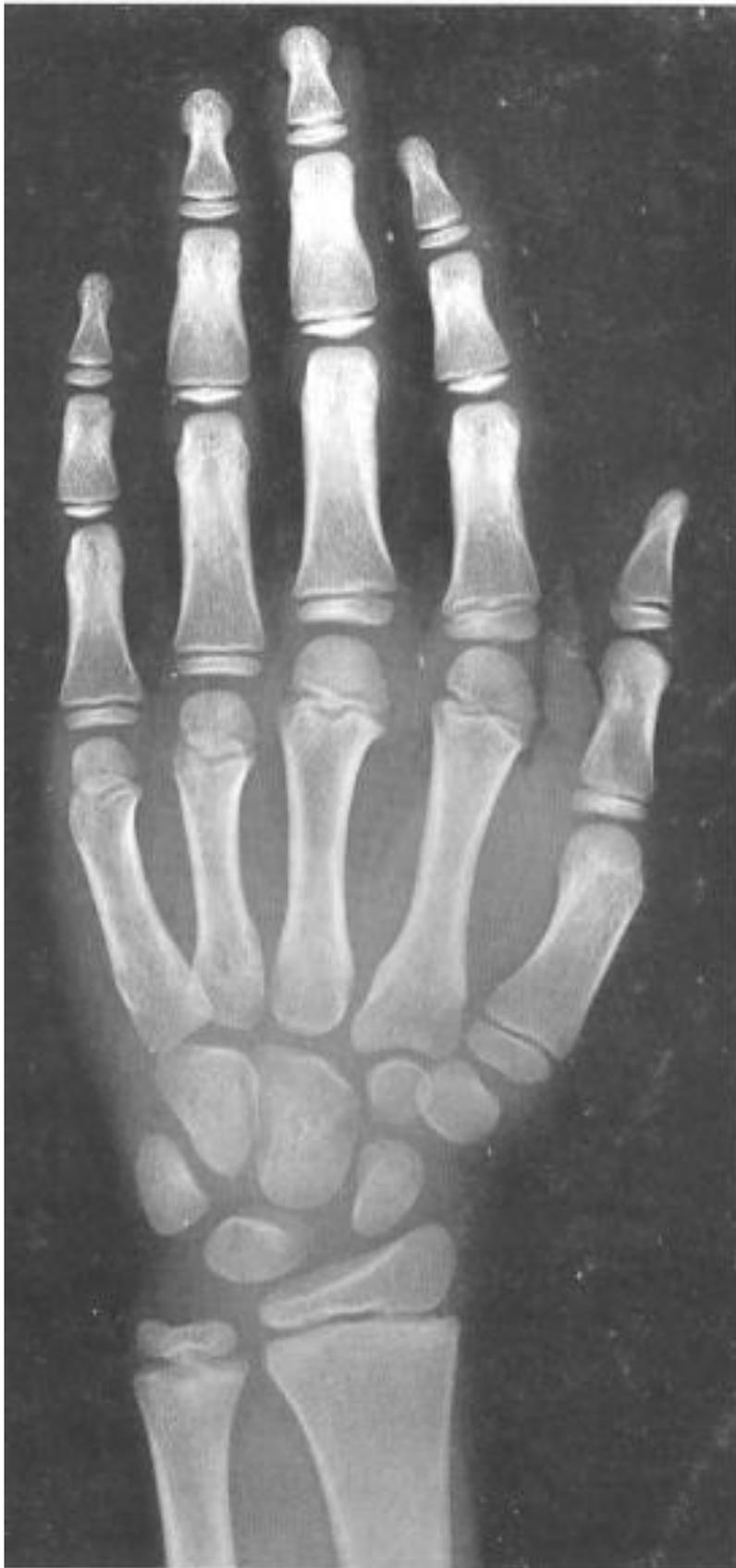

10 años varón



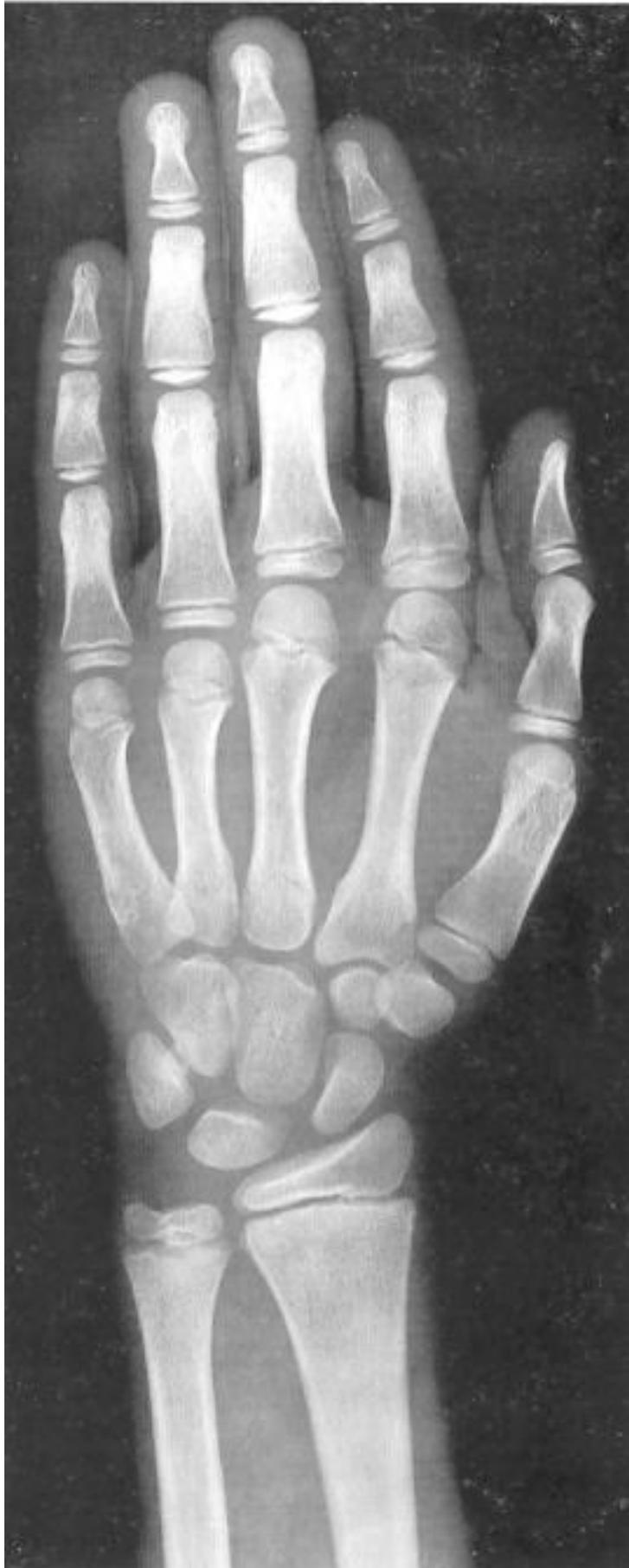

11 años varón



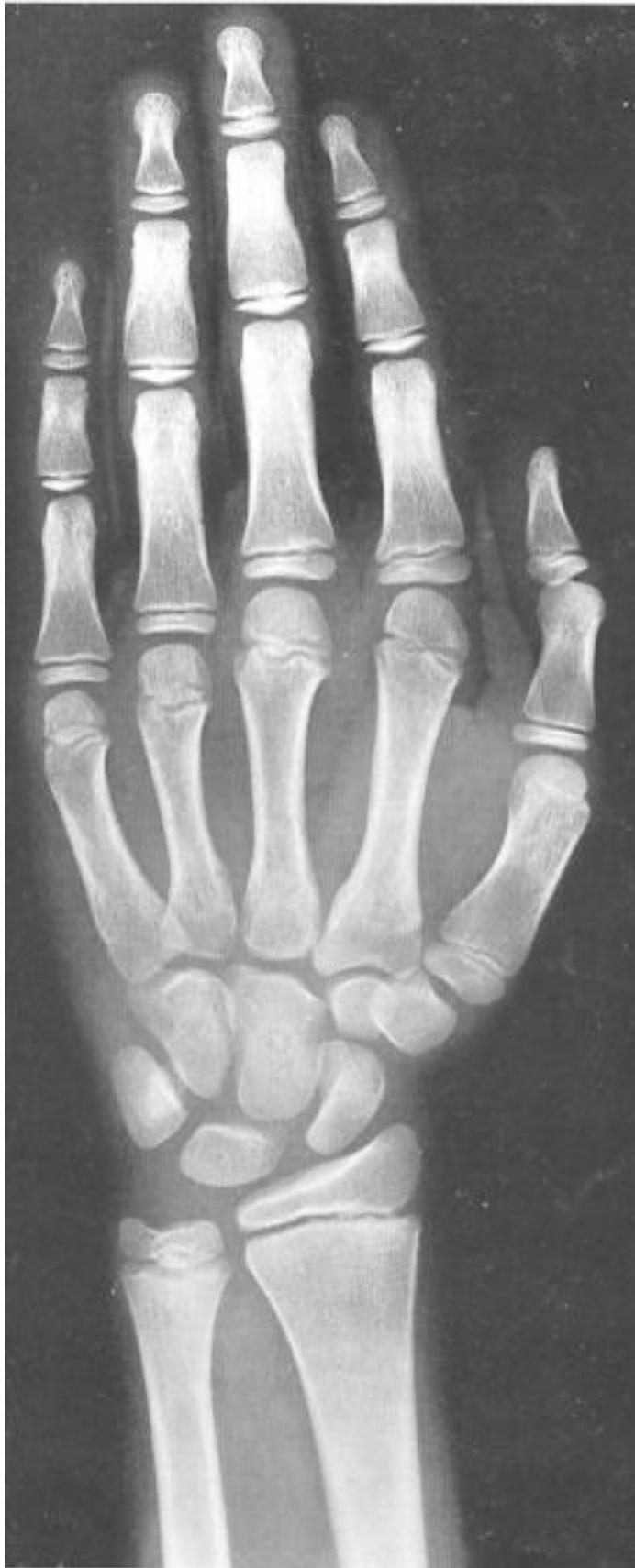

11 años y 6 meses varón



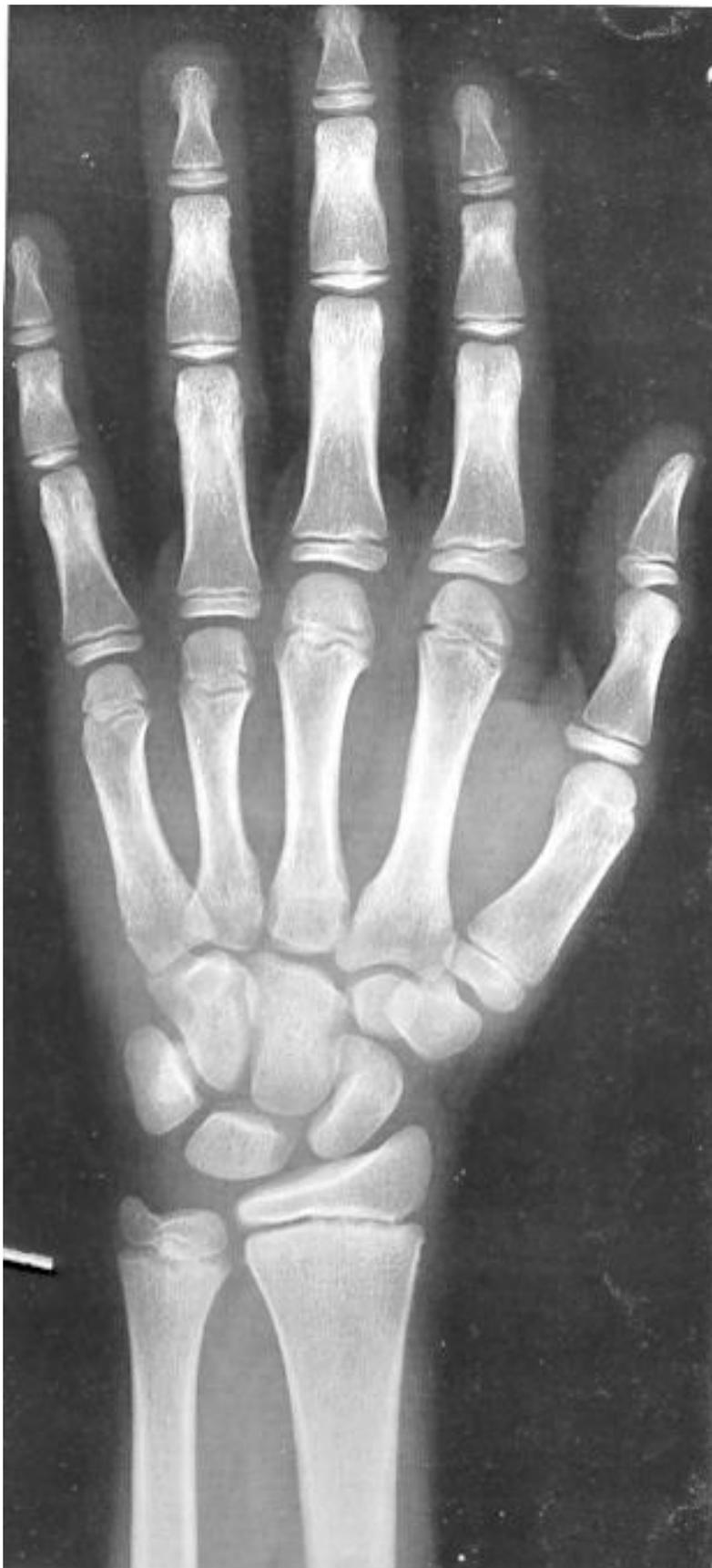

12 años y 6 meses varón



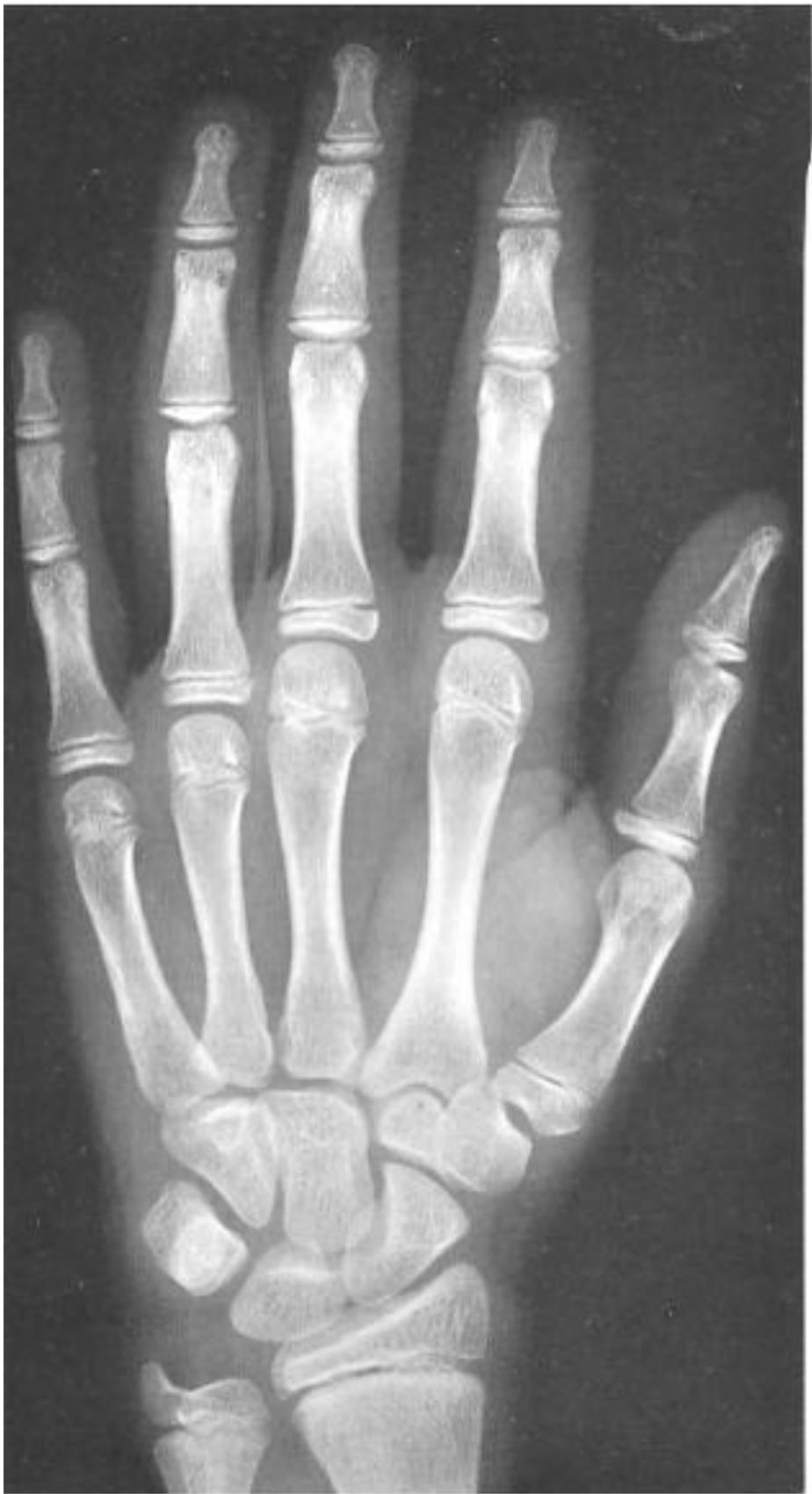

13 años varón



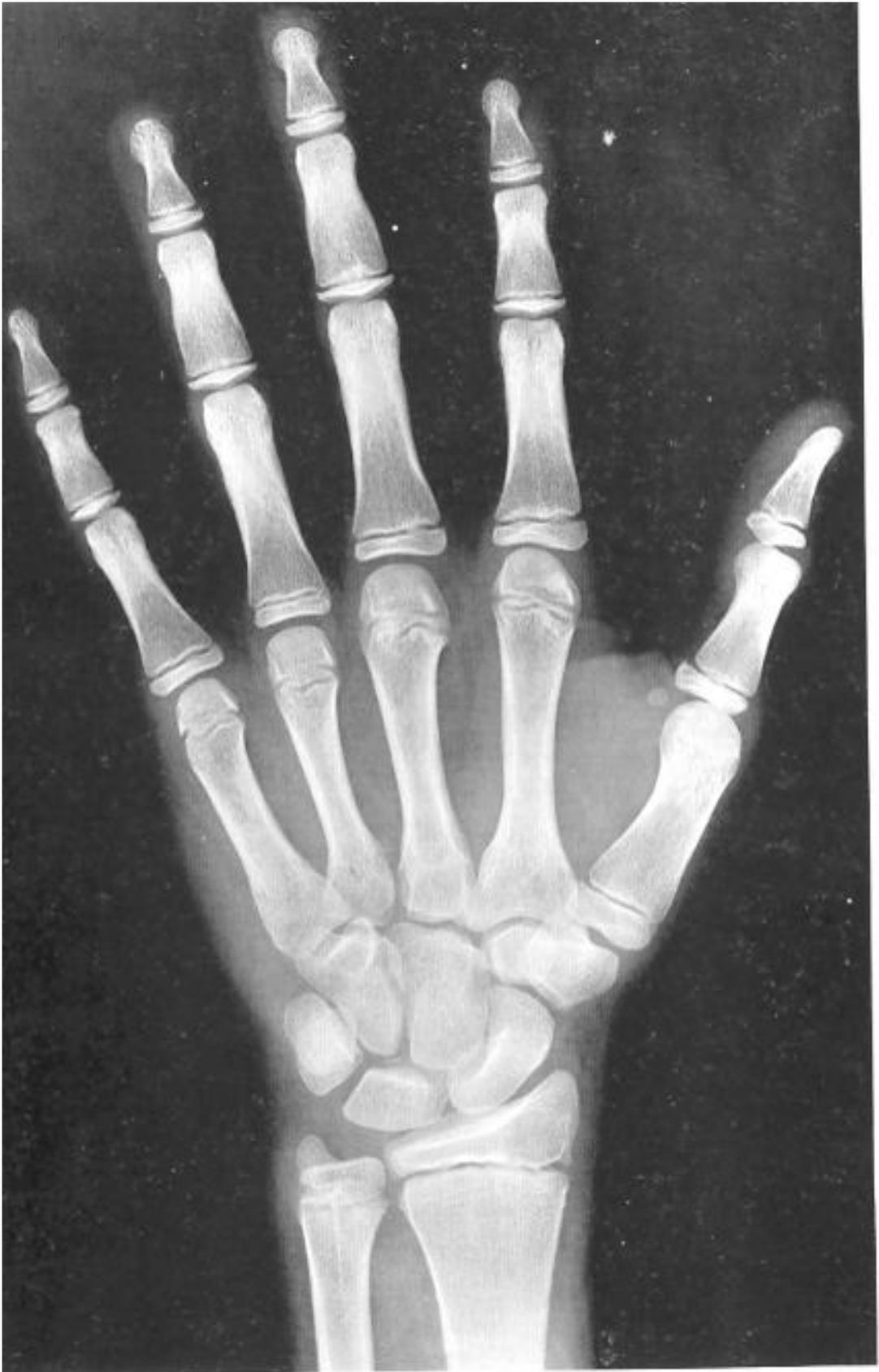

13 años y 6 meses varón



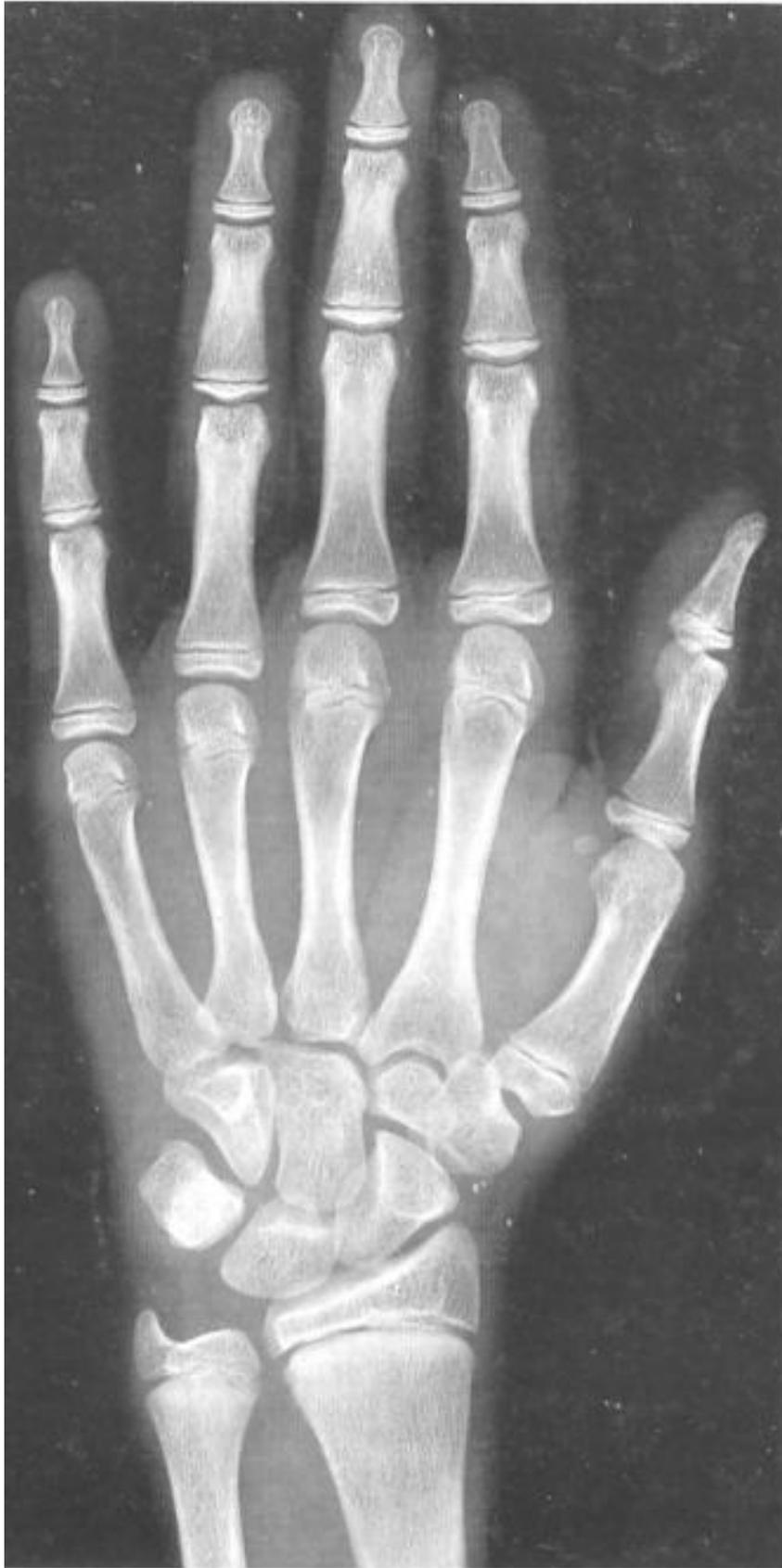

14 años varón



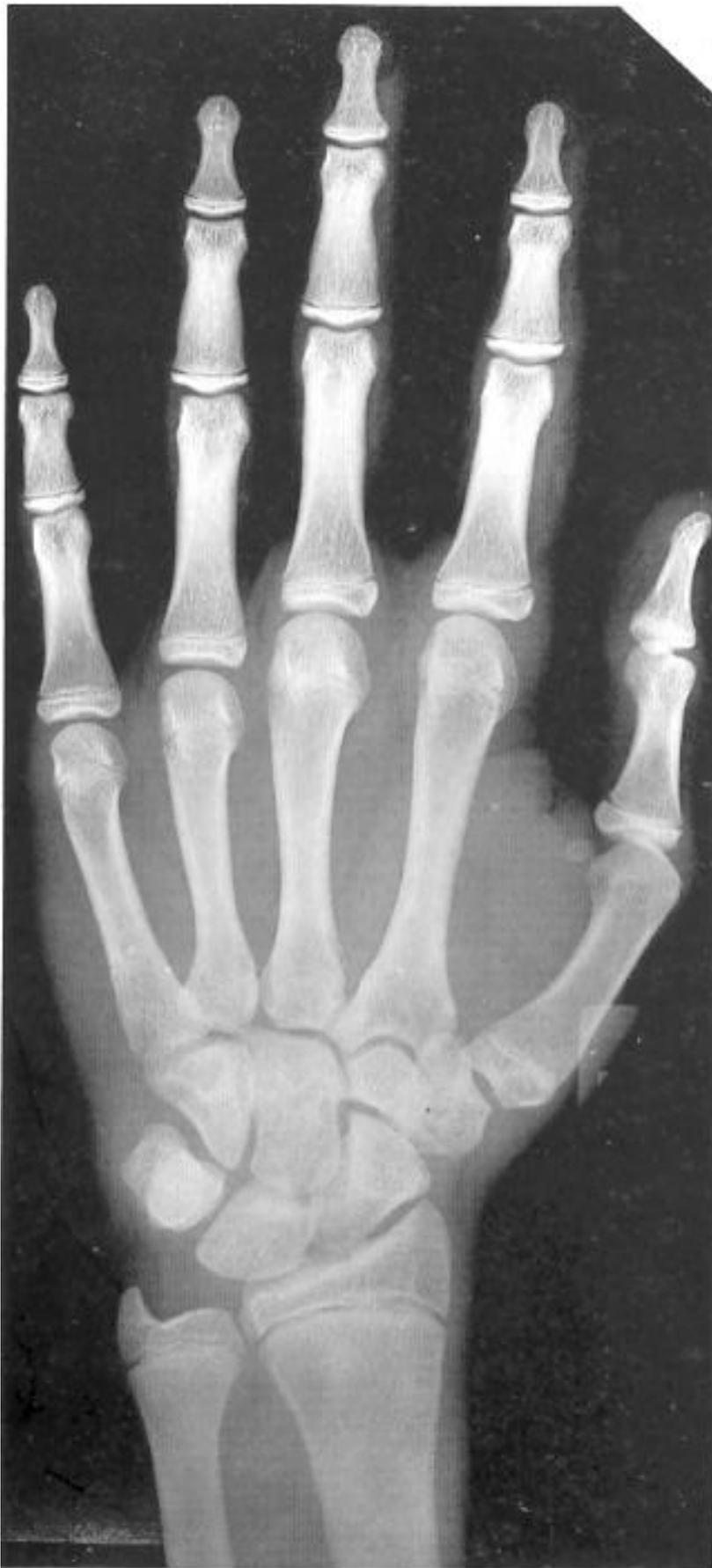

15 años varón



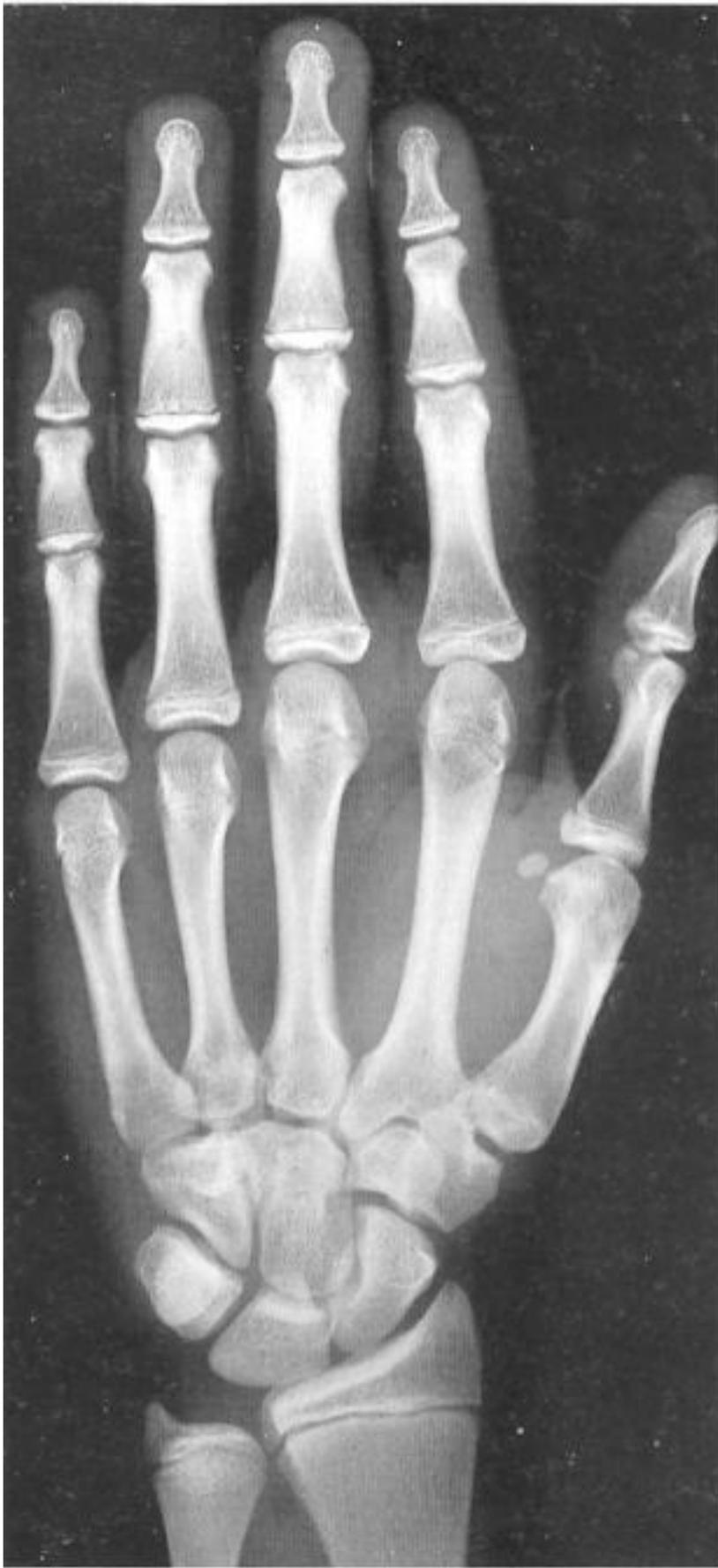

15 años y 6 meses varón



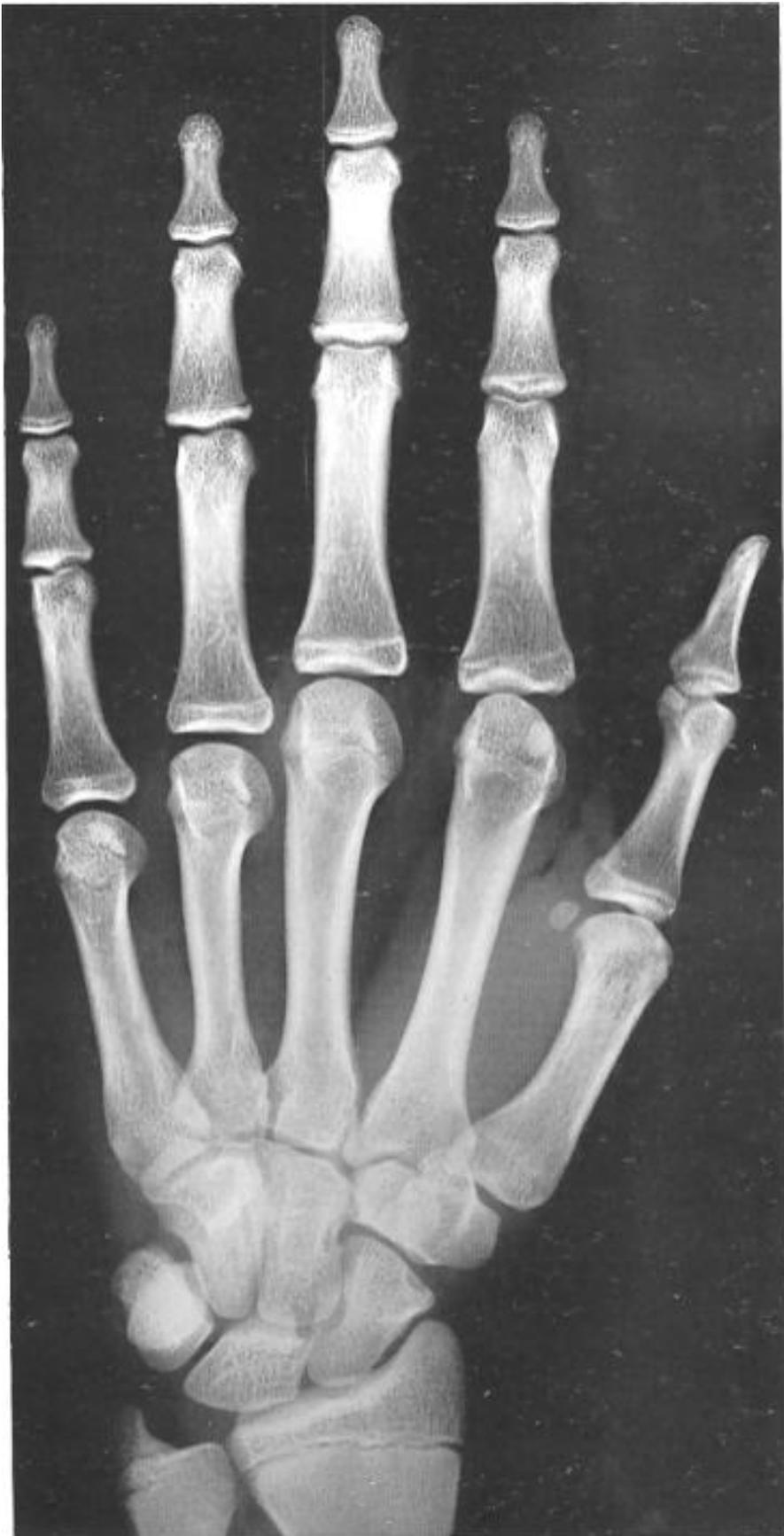

16 años varón



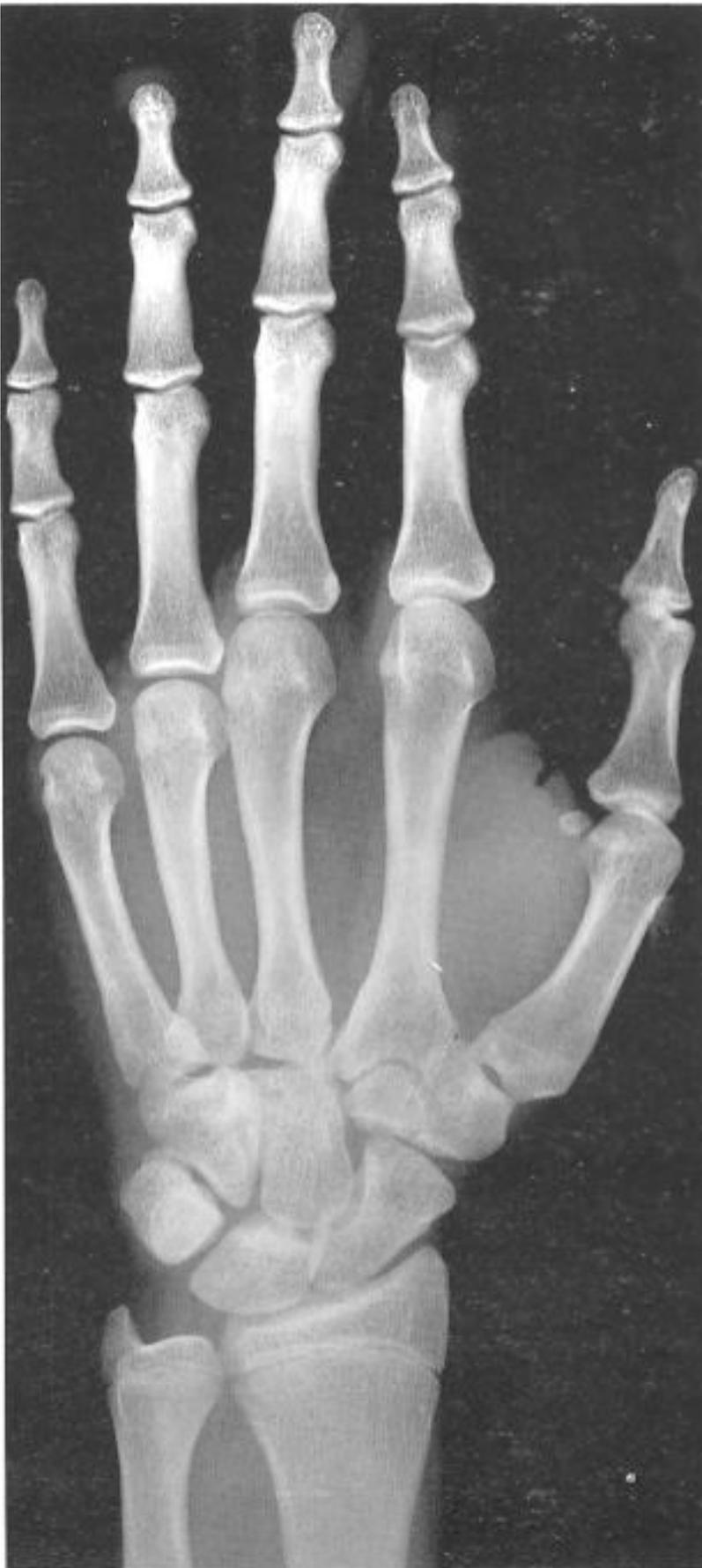

17 años varón



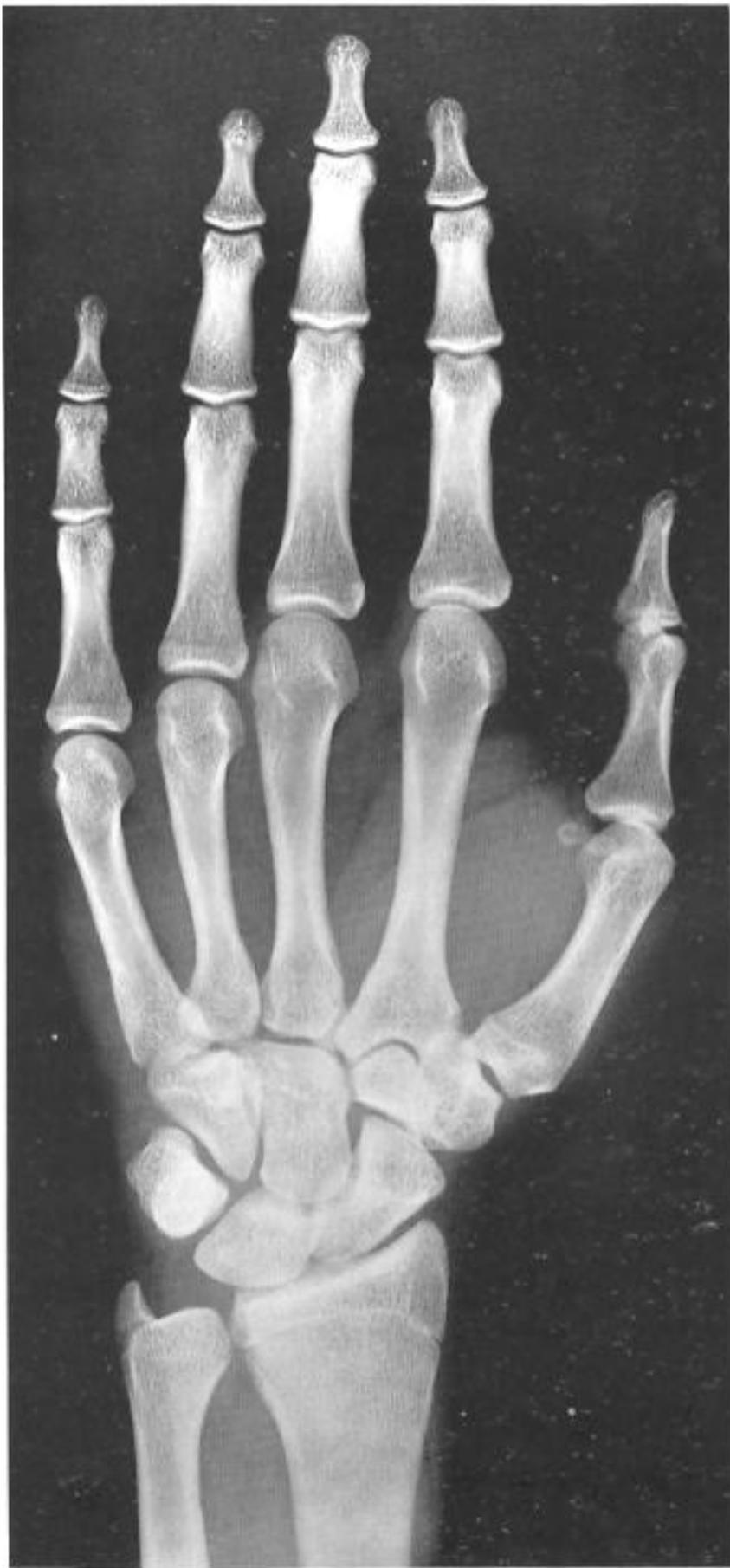

18 años varón



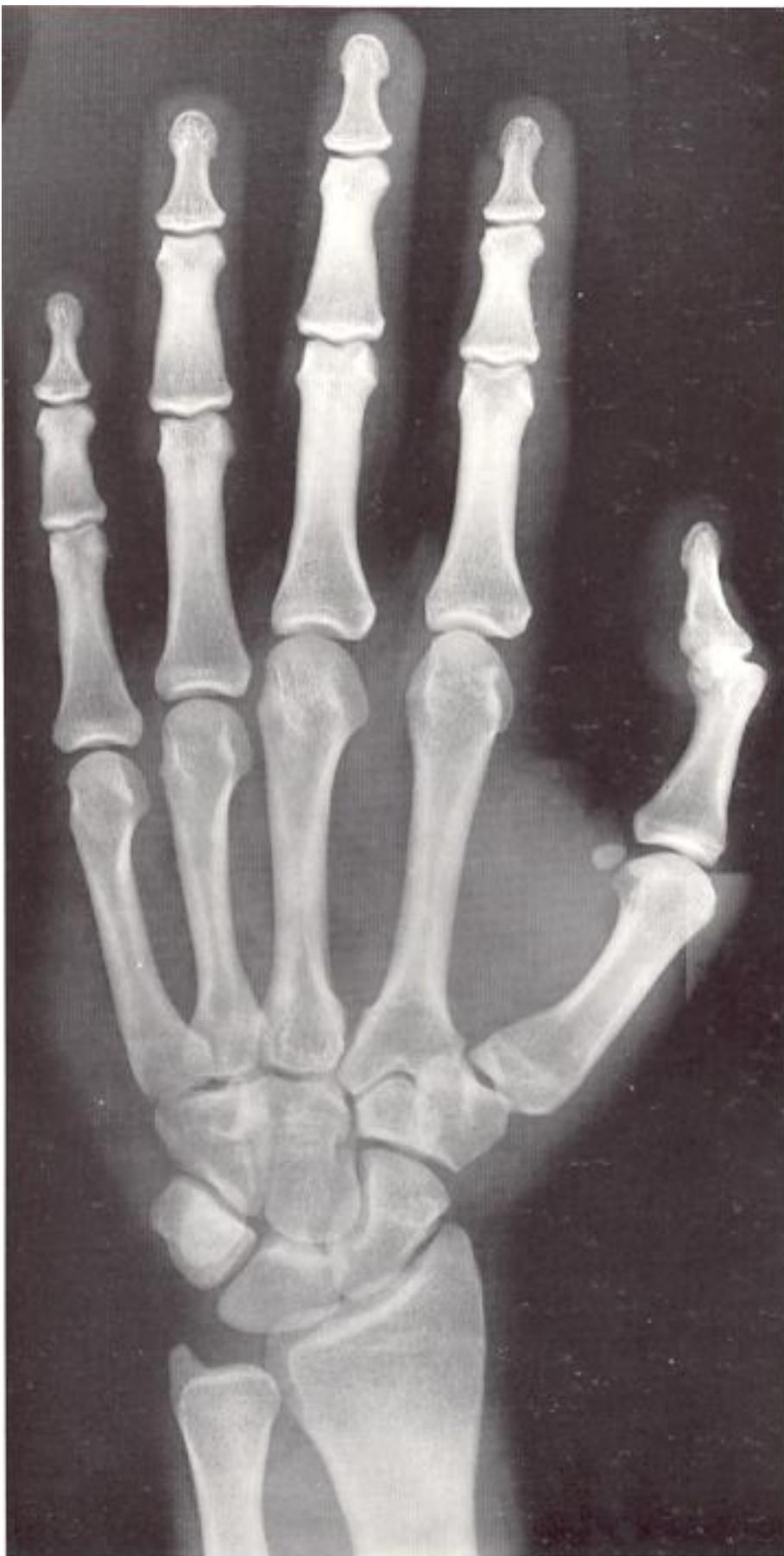

19 años



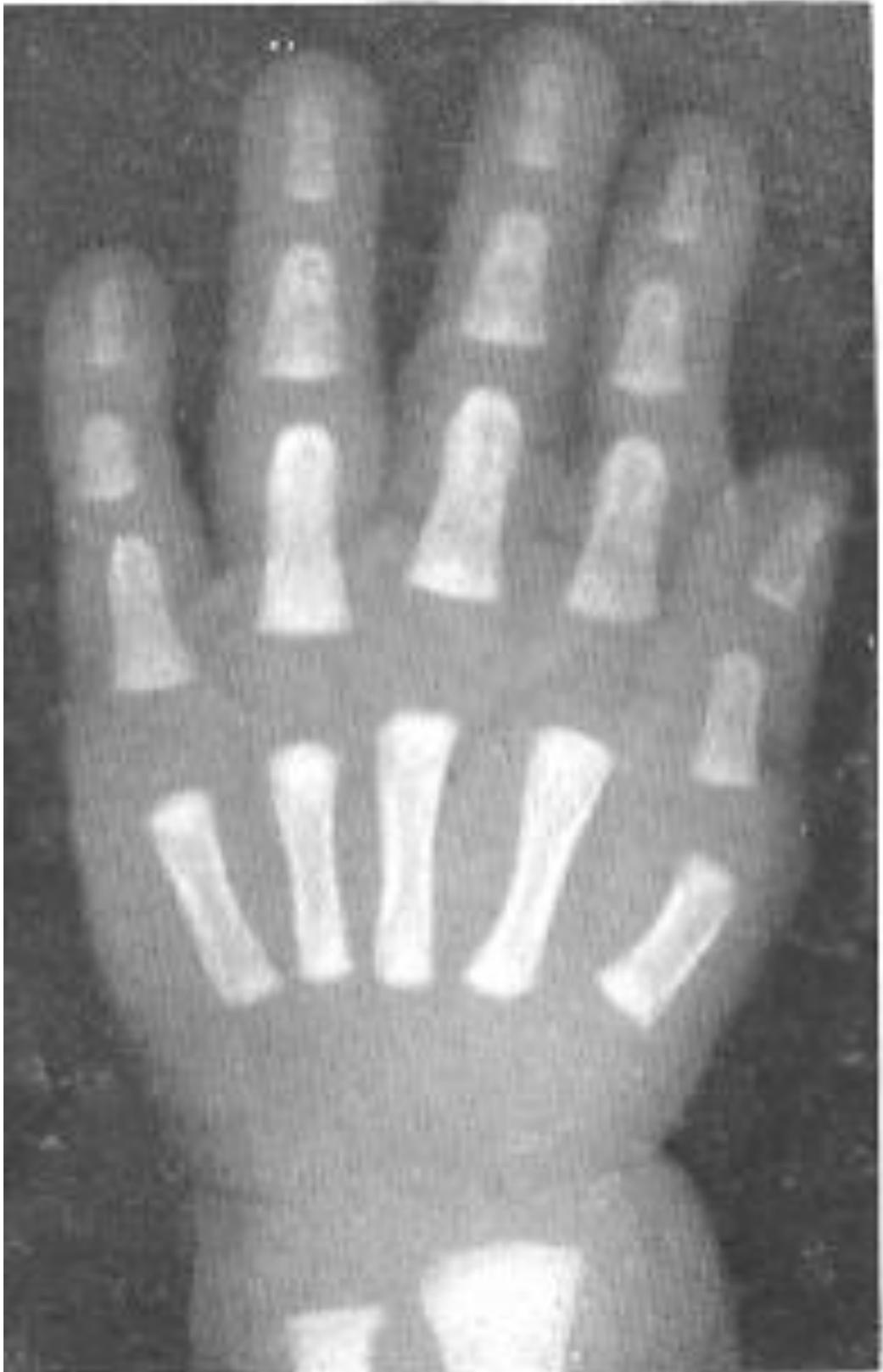

Recién nacida mujer



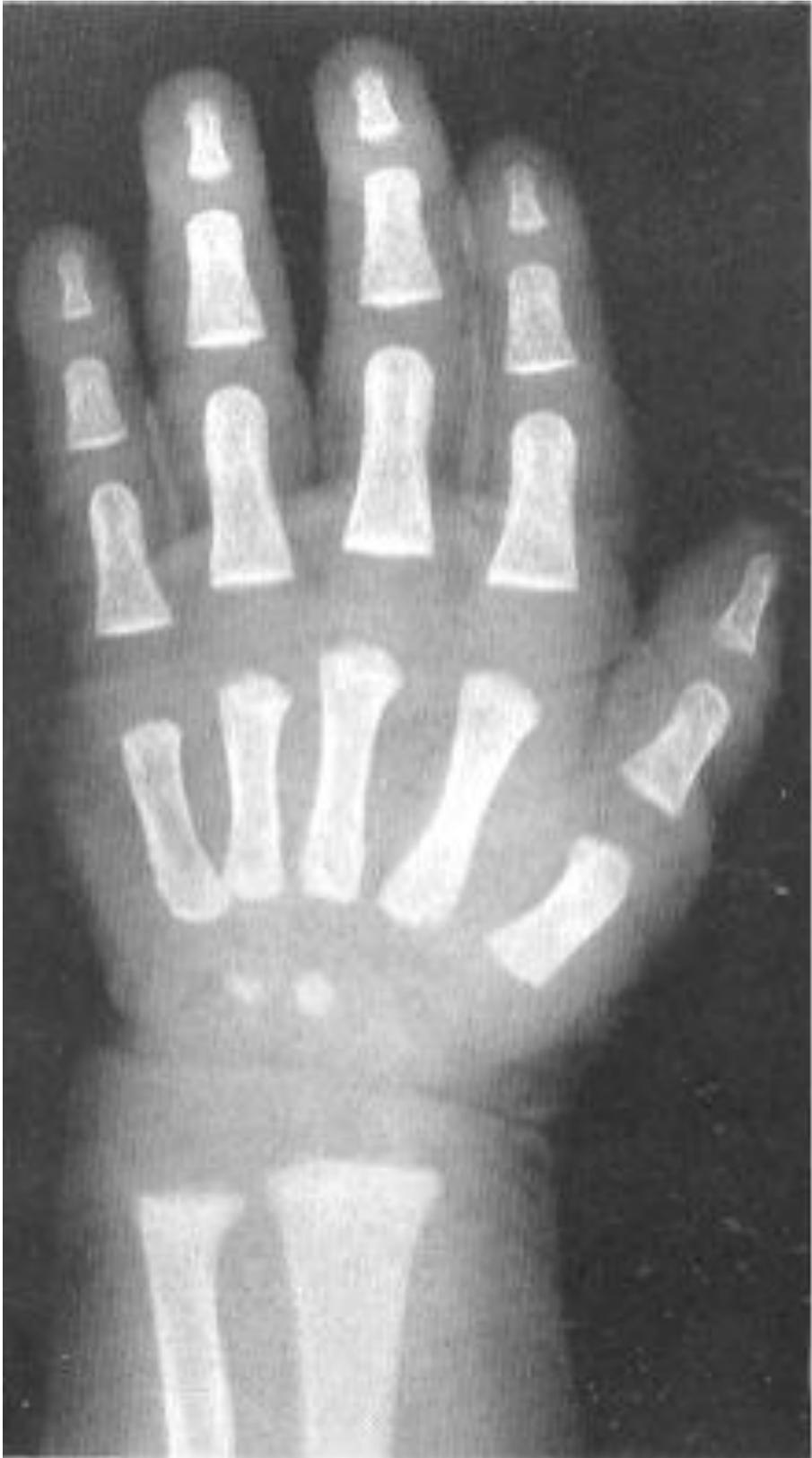

3 meses mujer



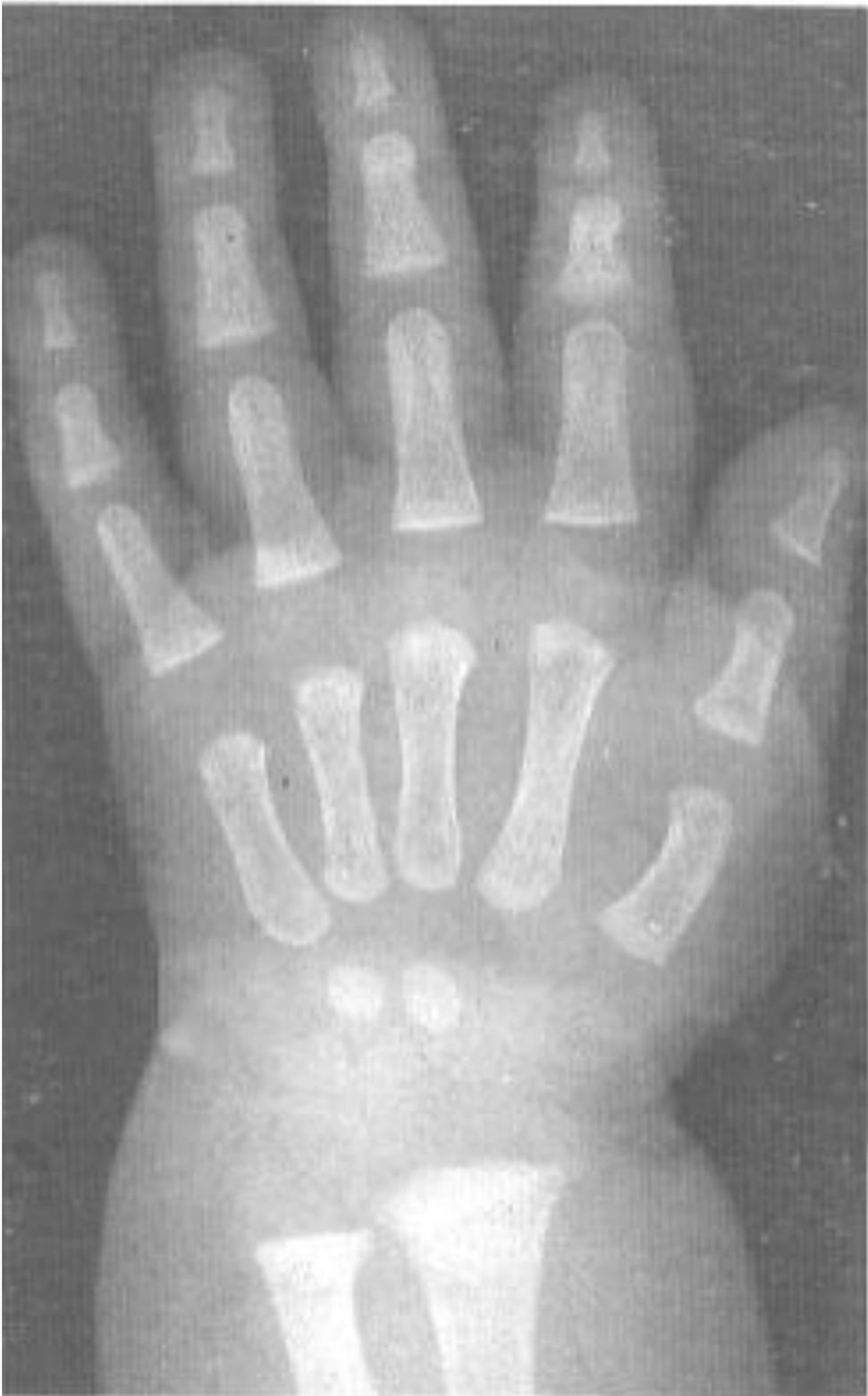

6 meses mujer



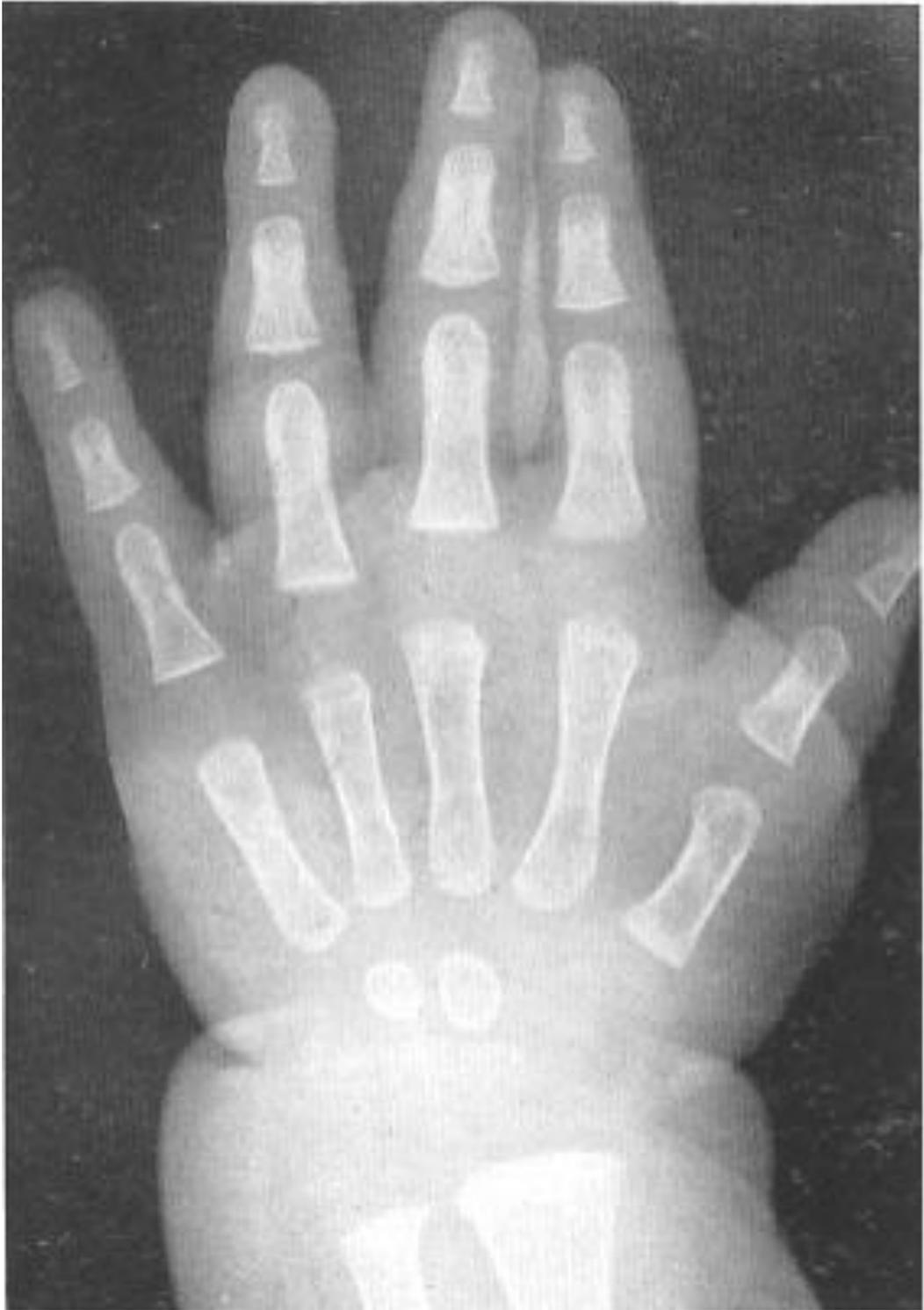

9 meses mujer



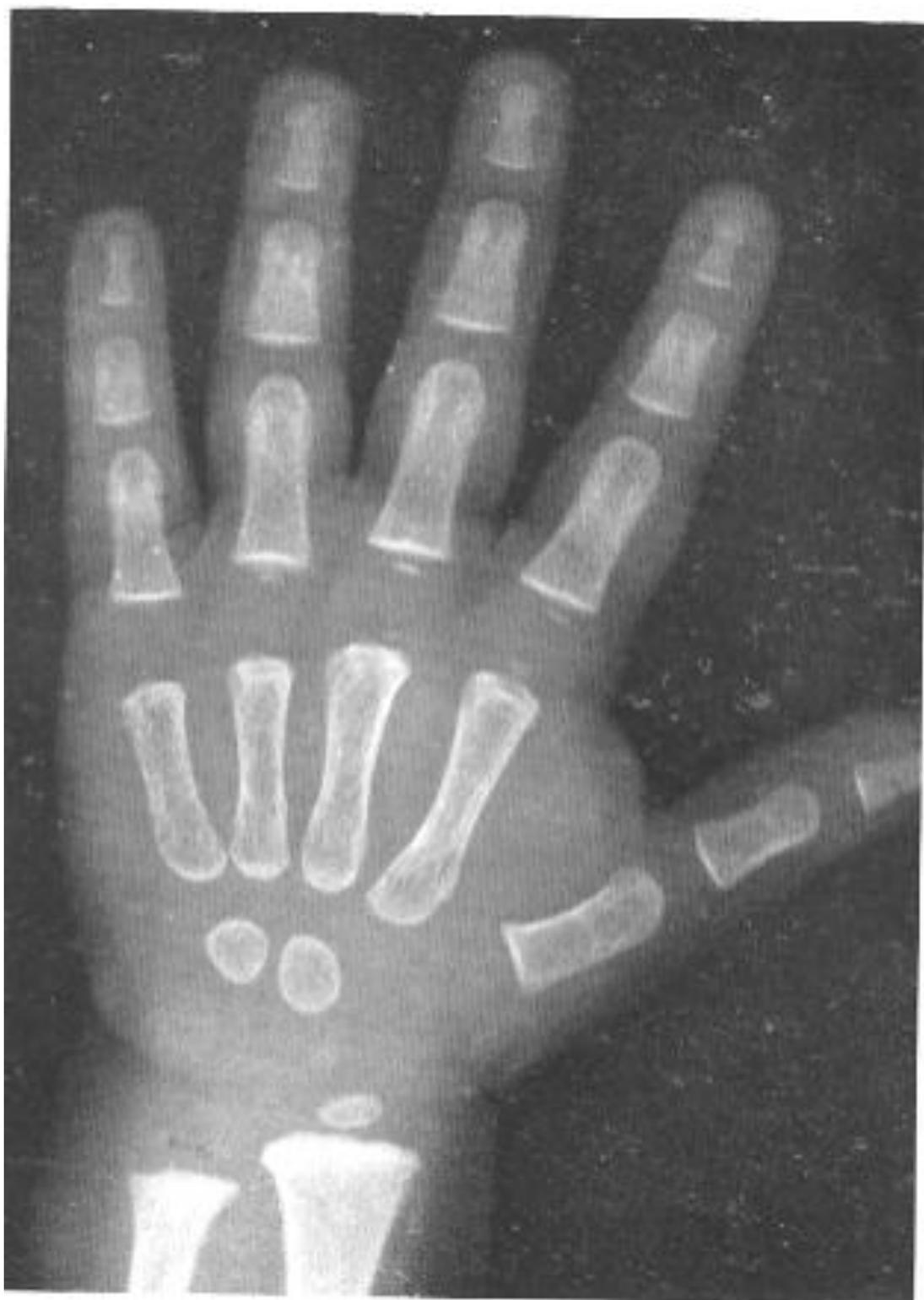

1 año mujer



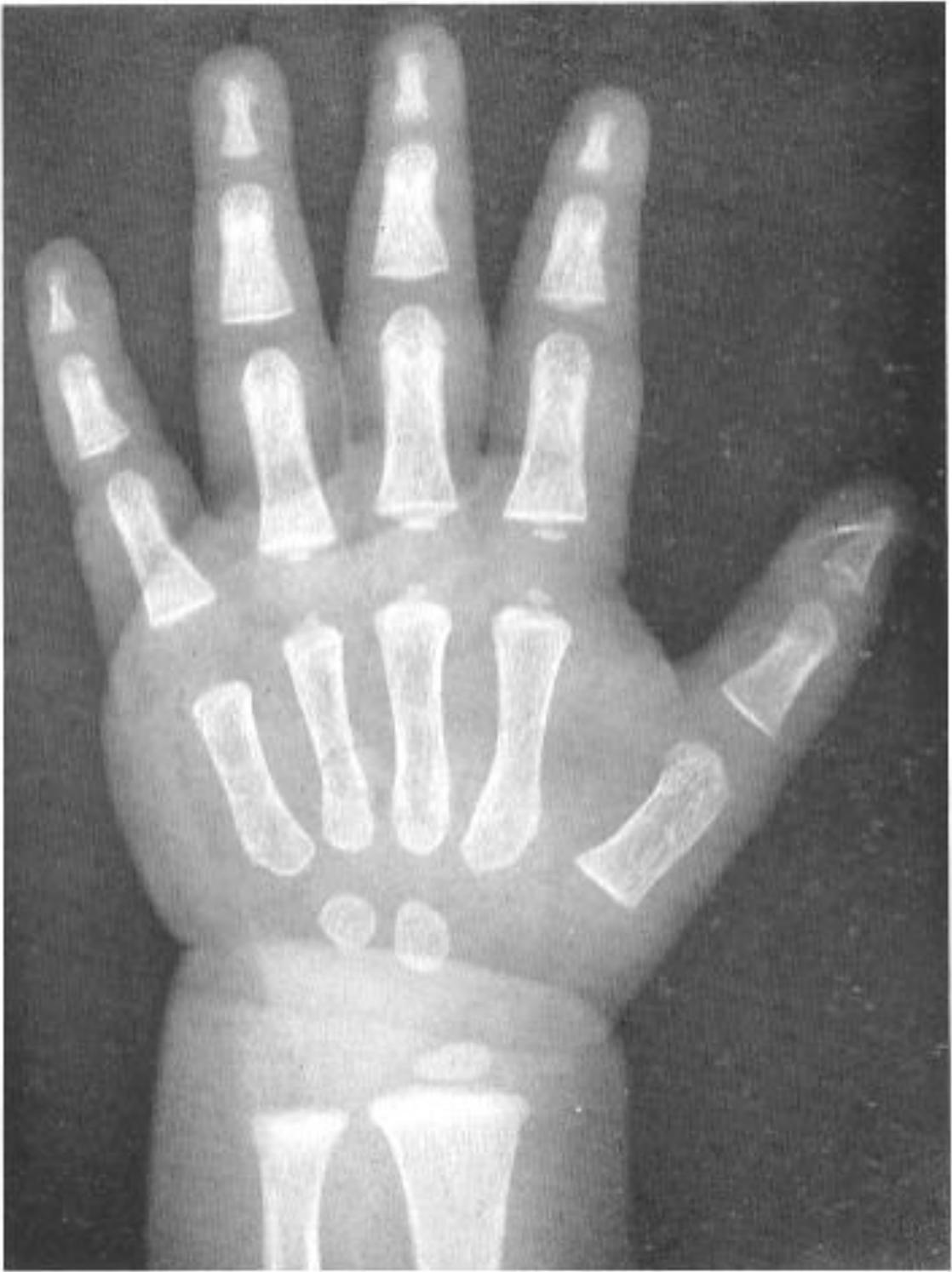

1 año y 3 meses mujer



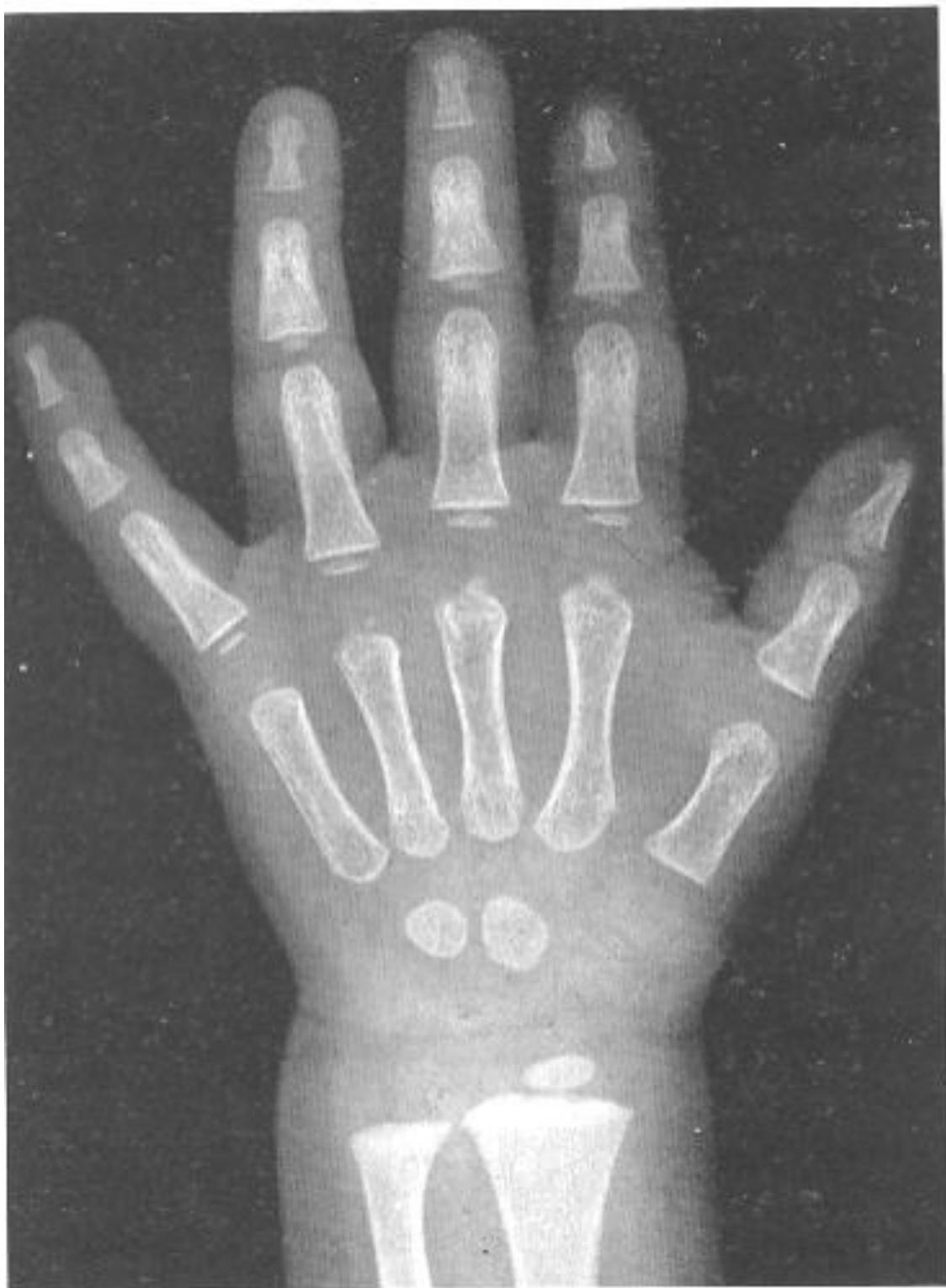

1 año y 6 meses mujer



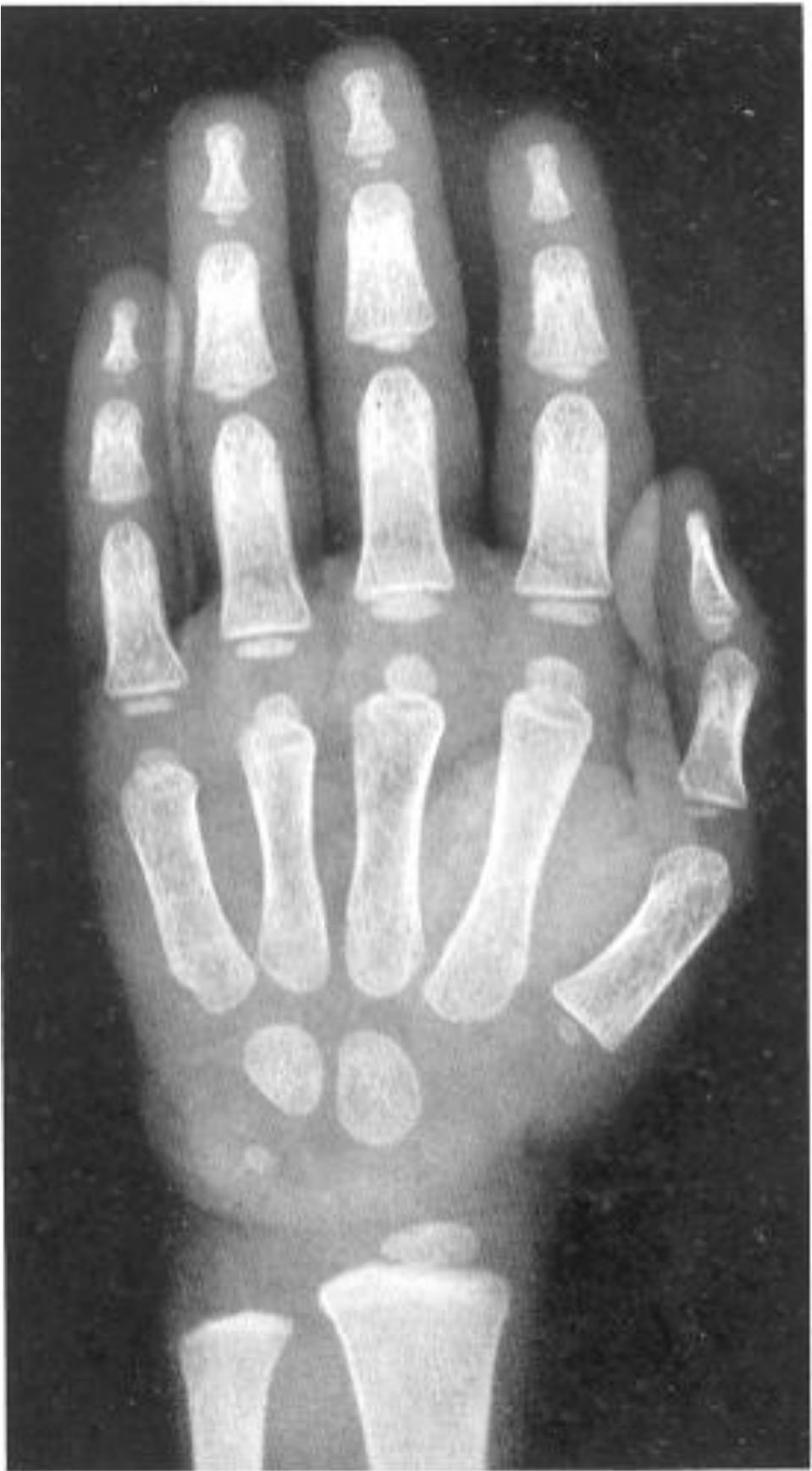

2 años mujer



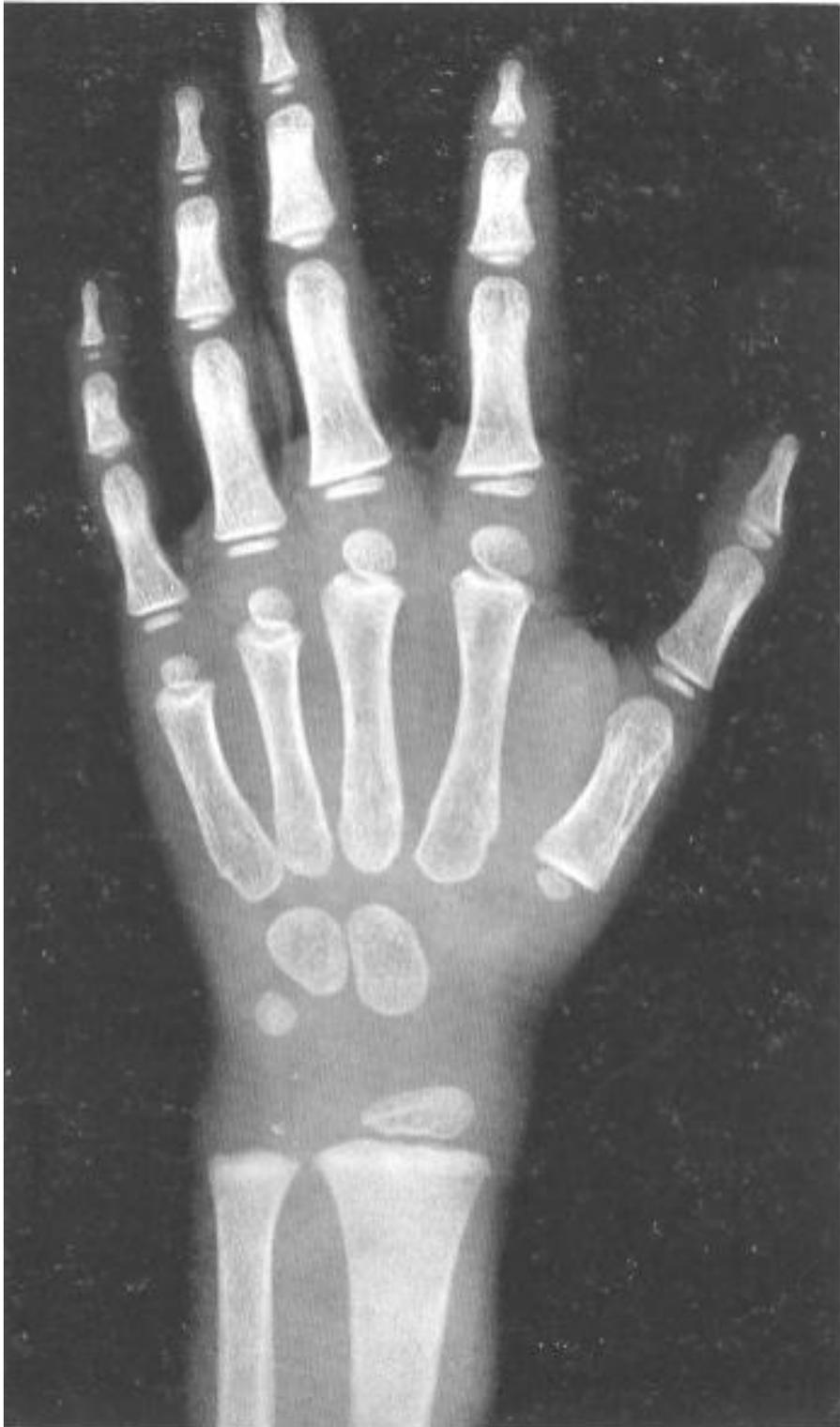

2 años y 6 meses mujer



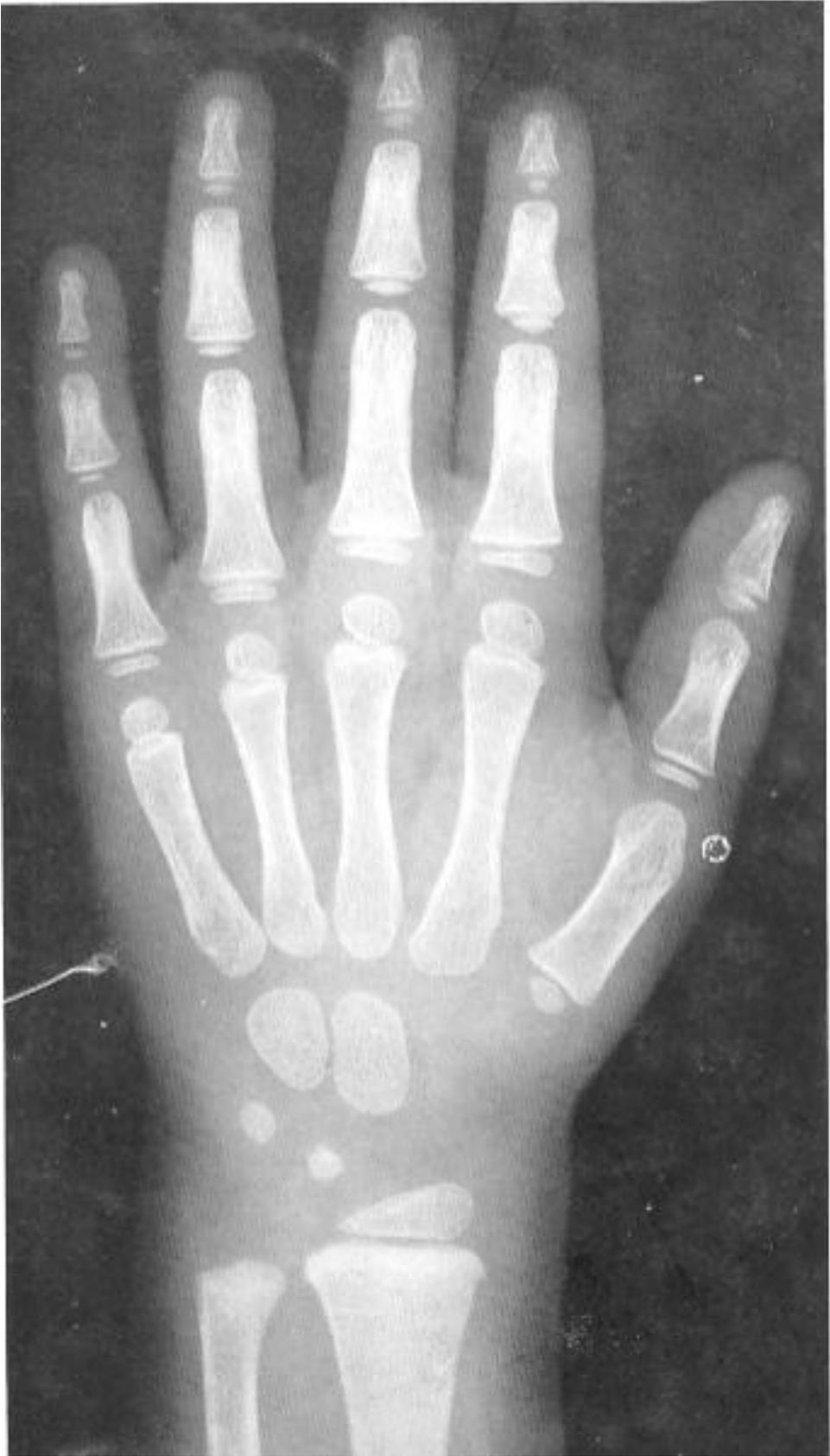

3 años mujer



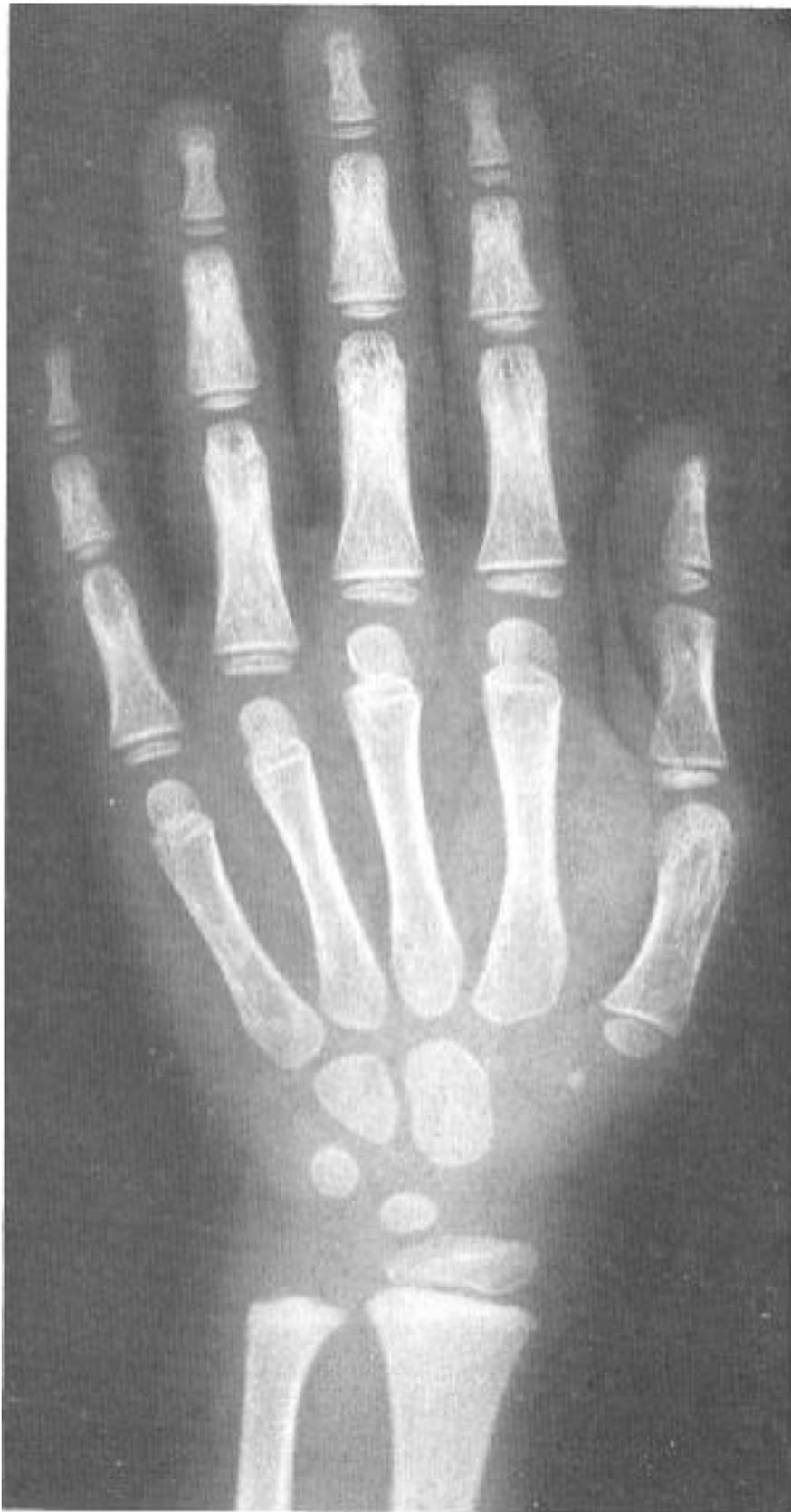

3 años y 6 meses mujer



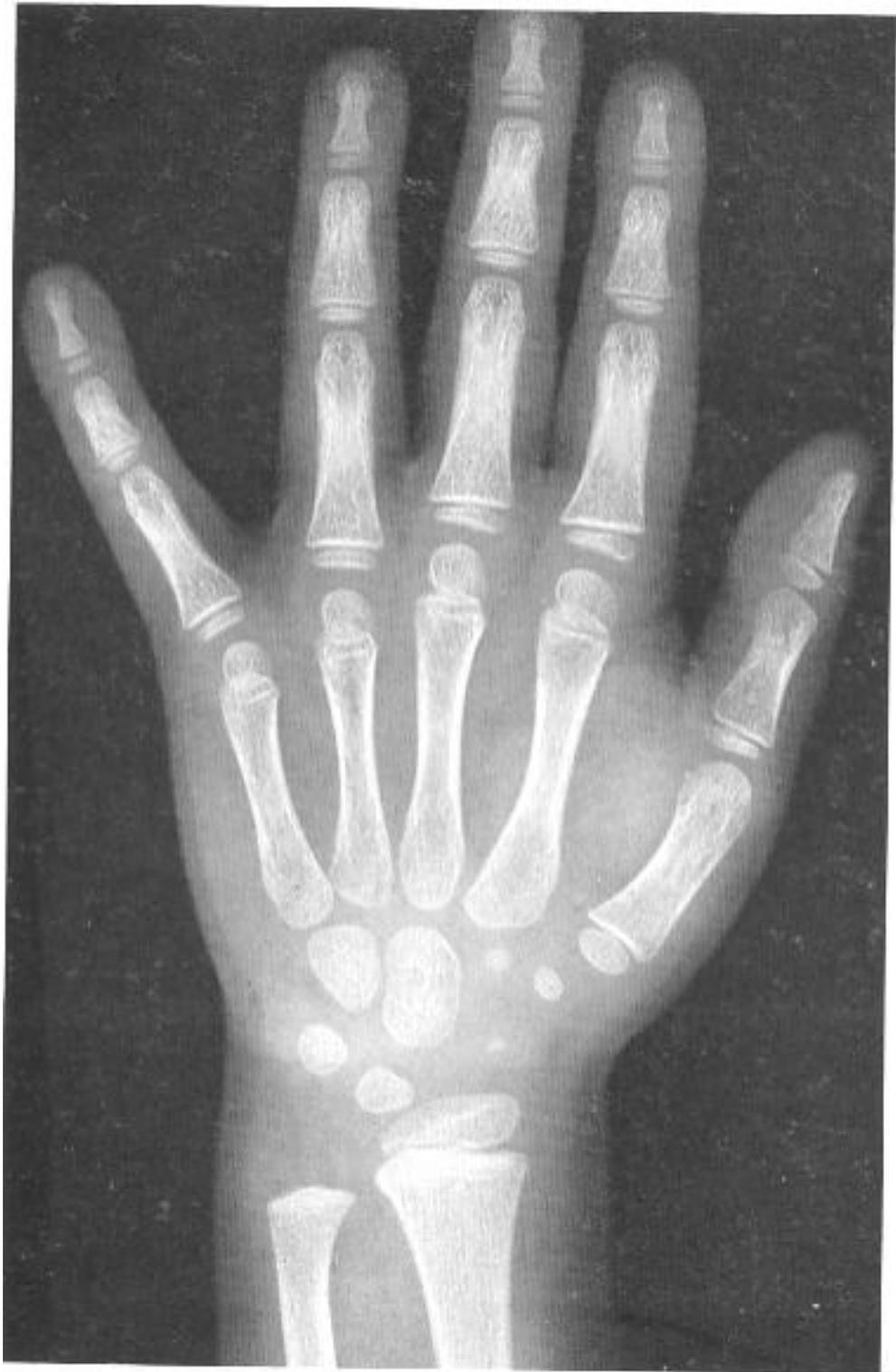

4 años y 2 meses mujer



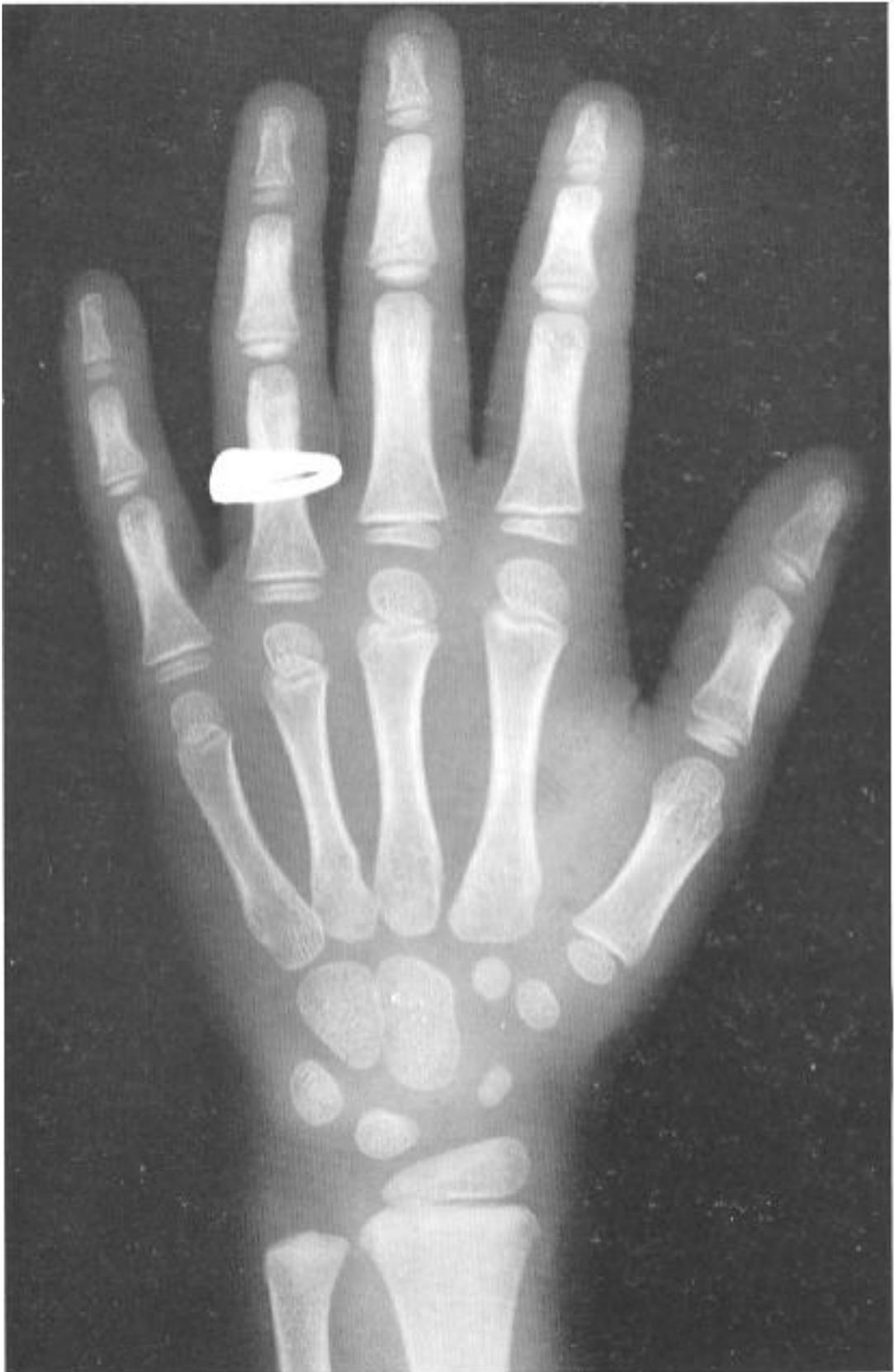

5 años mujer



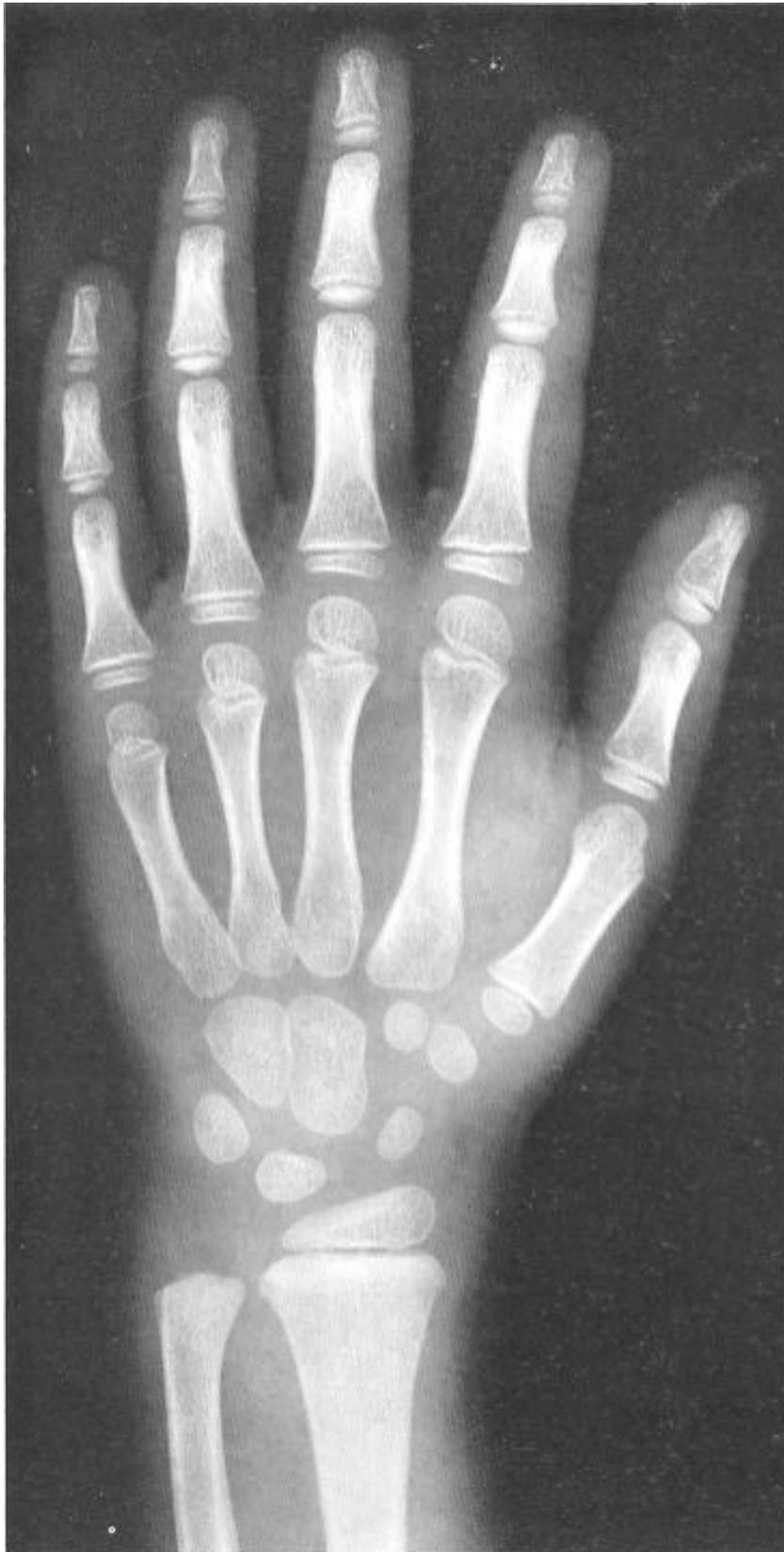

5 años y 9 meses mujer



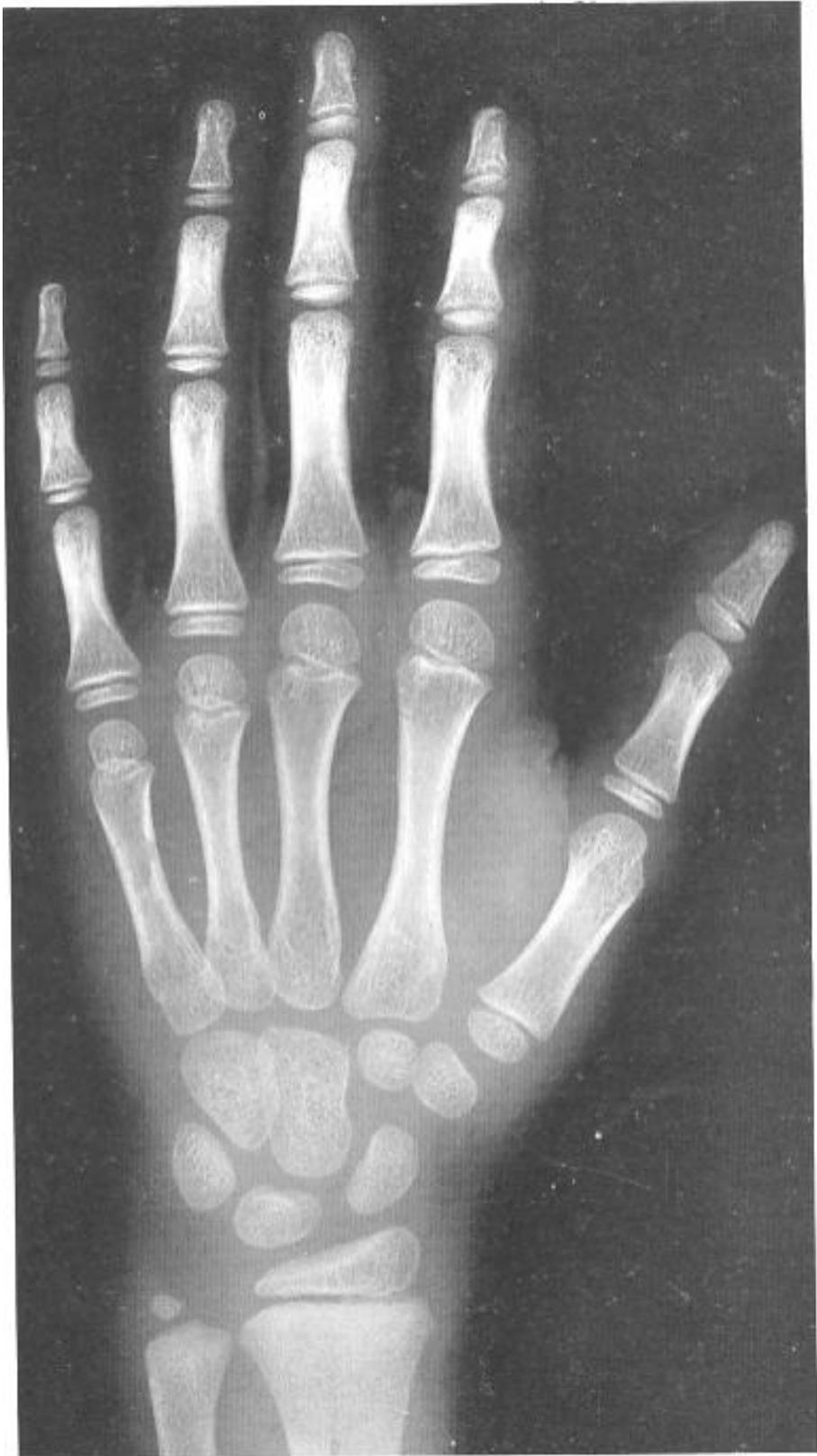

6 años y 10 meses mujer



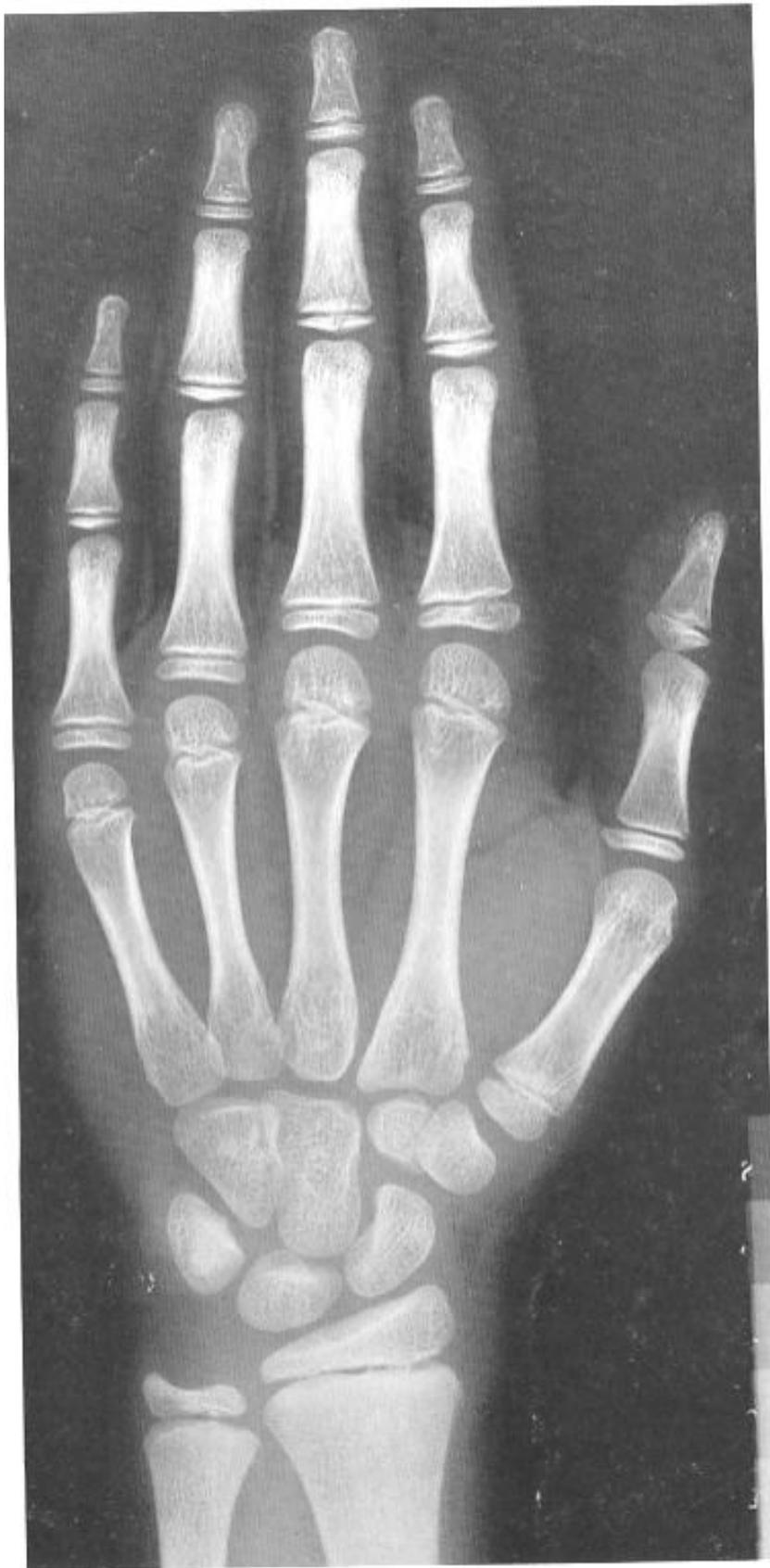

8 años y 10 meses mujer



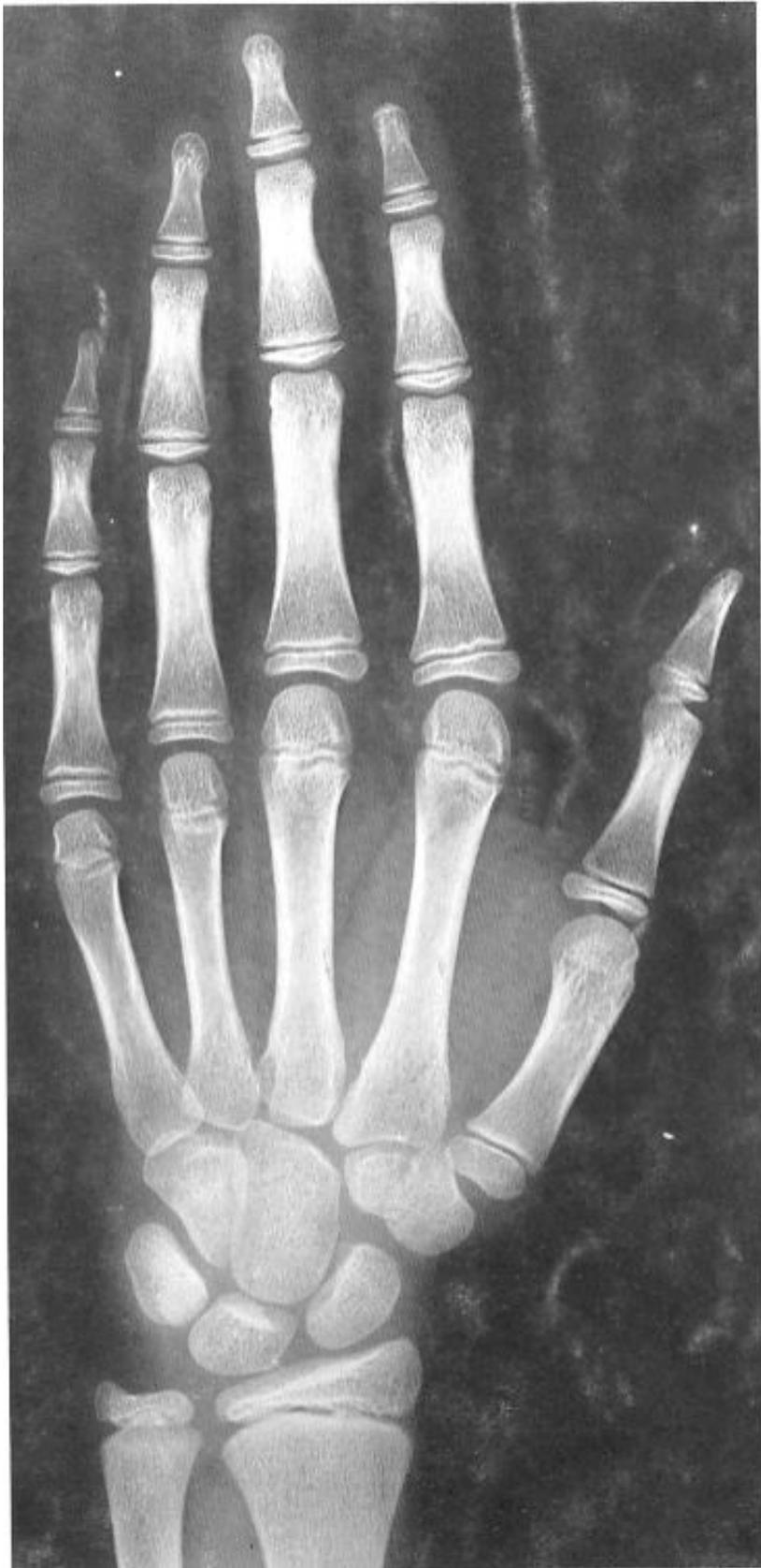

10 años mujer



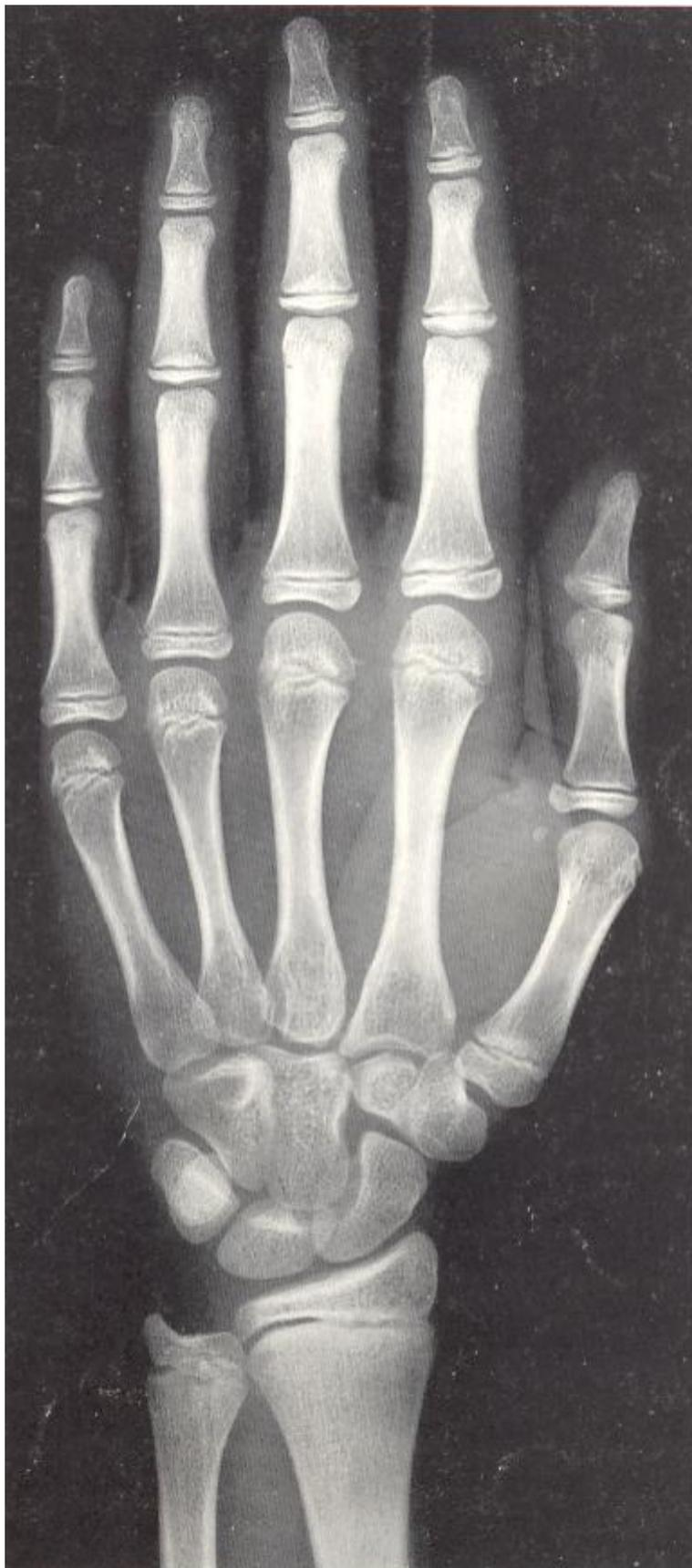

11 años mujer



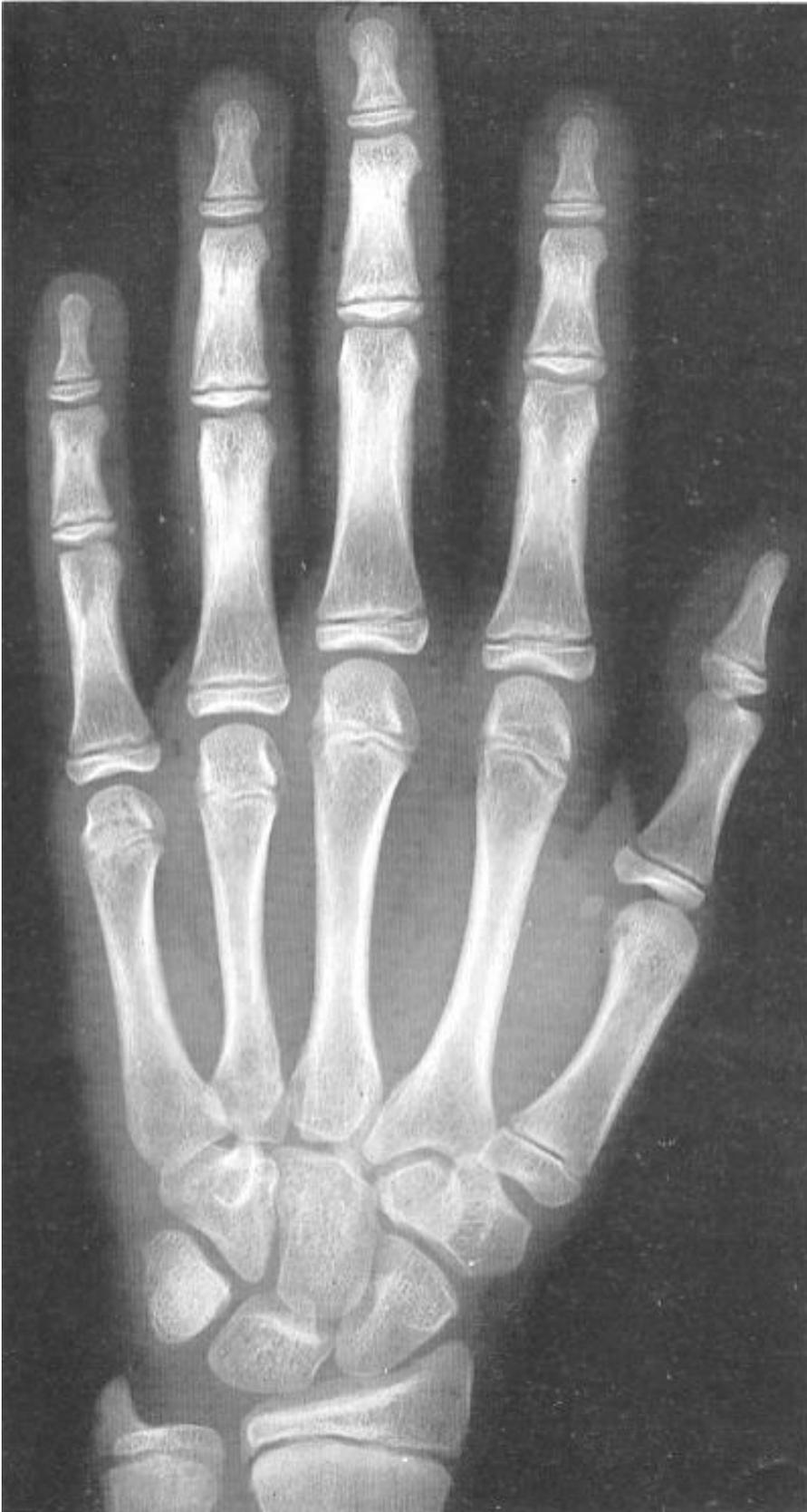

12 años mujer



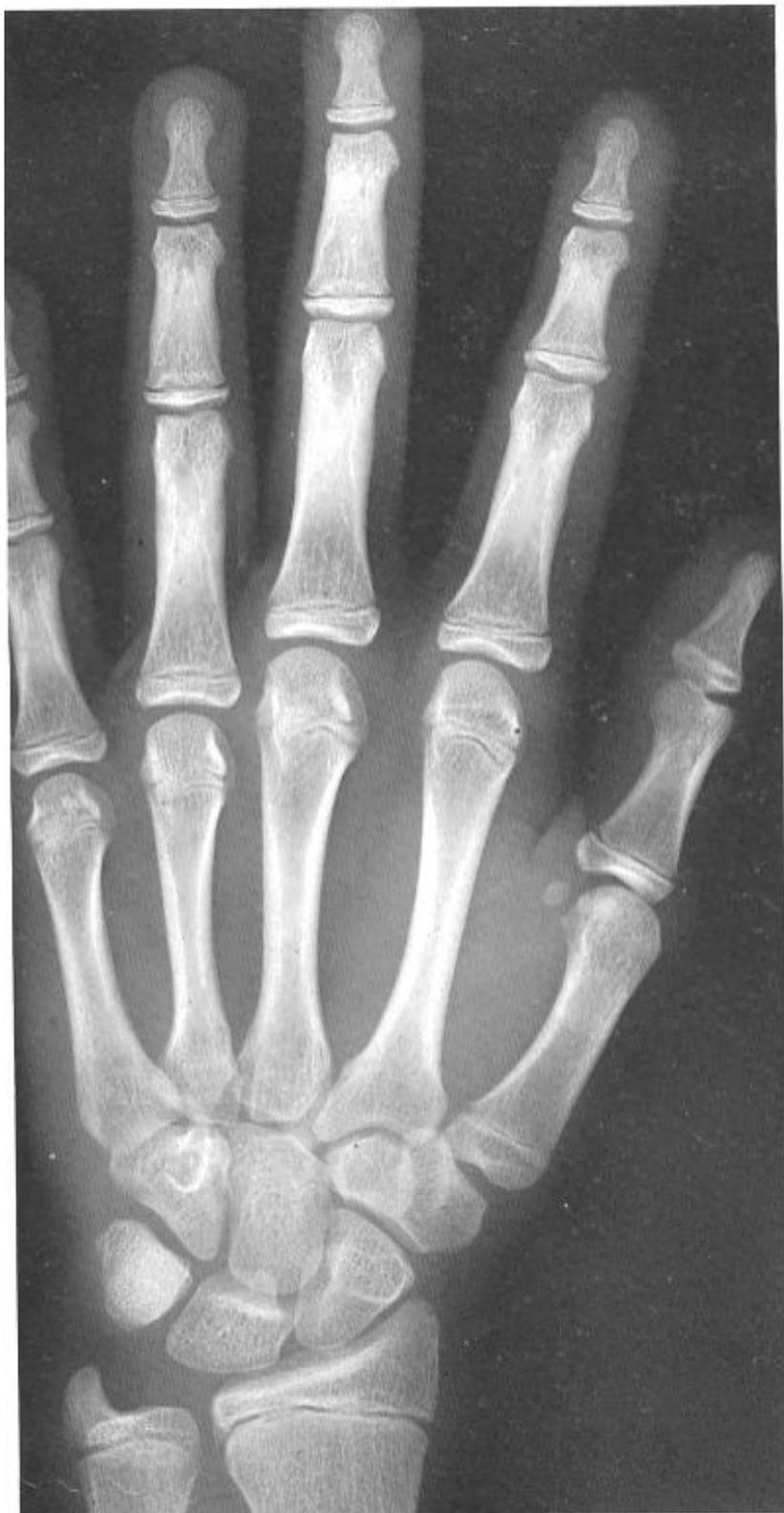

13 años mujer



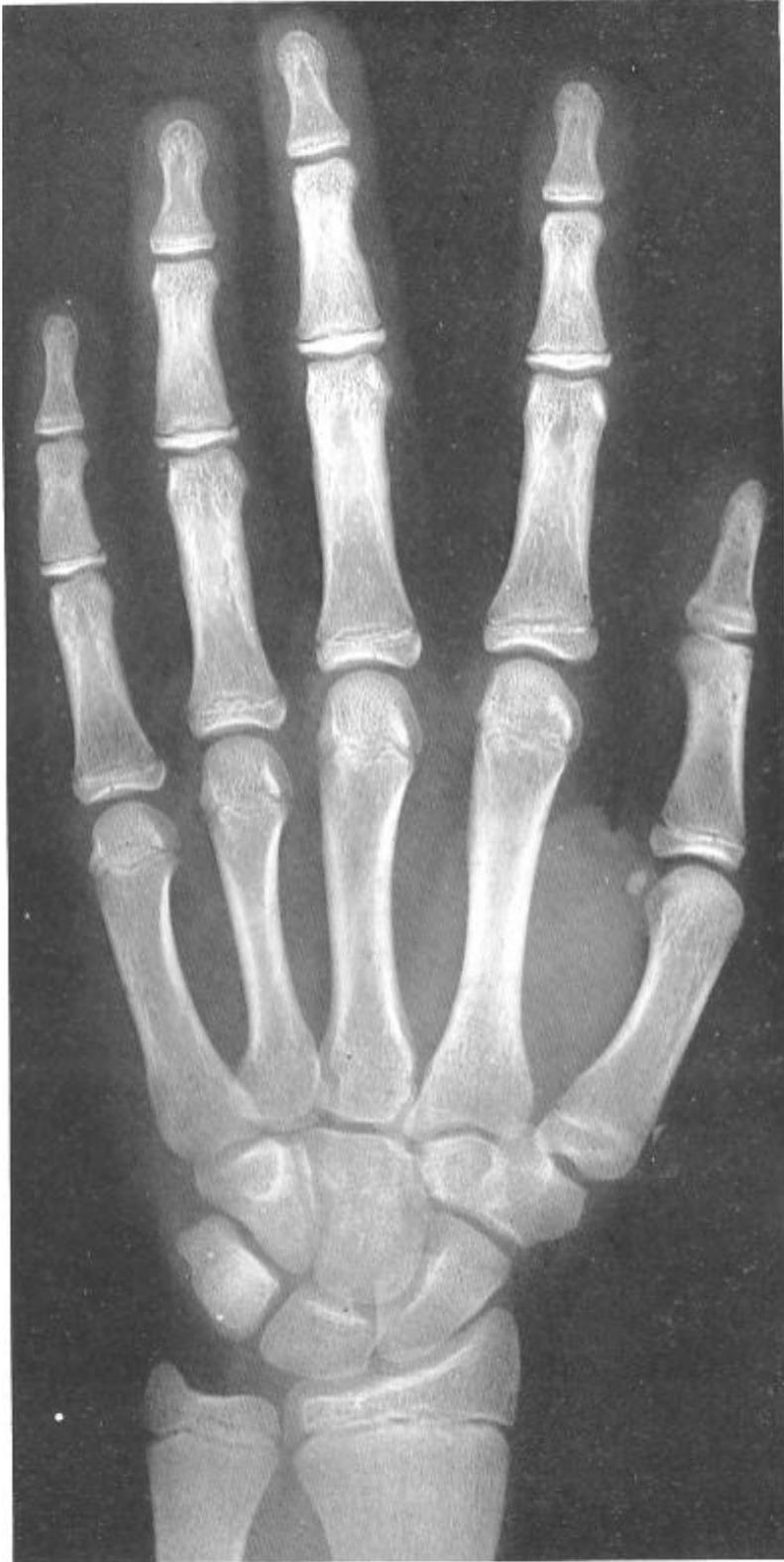

13 años y 6 meses mujer



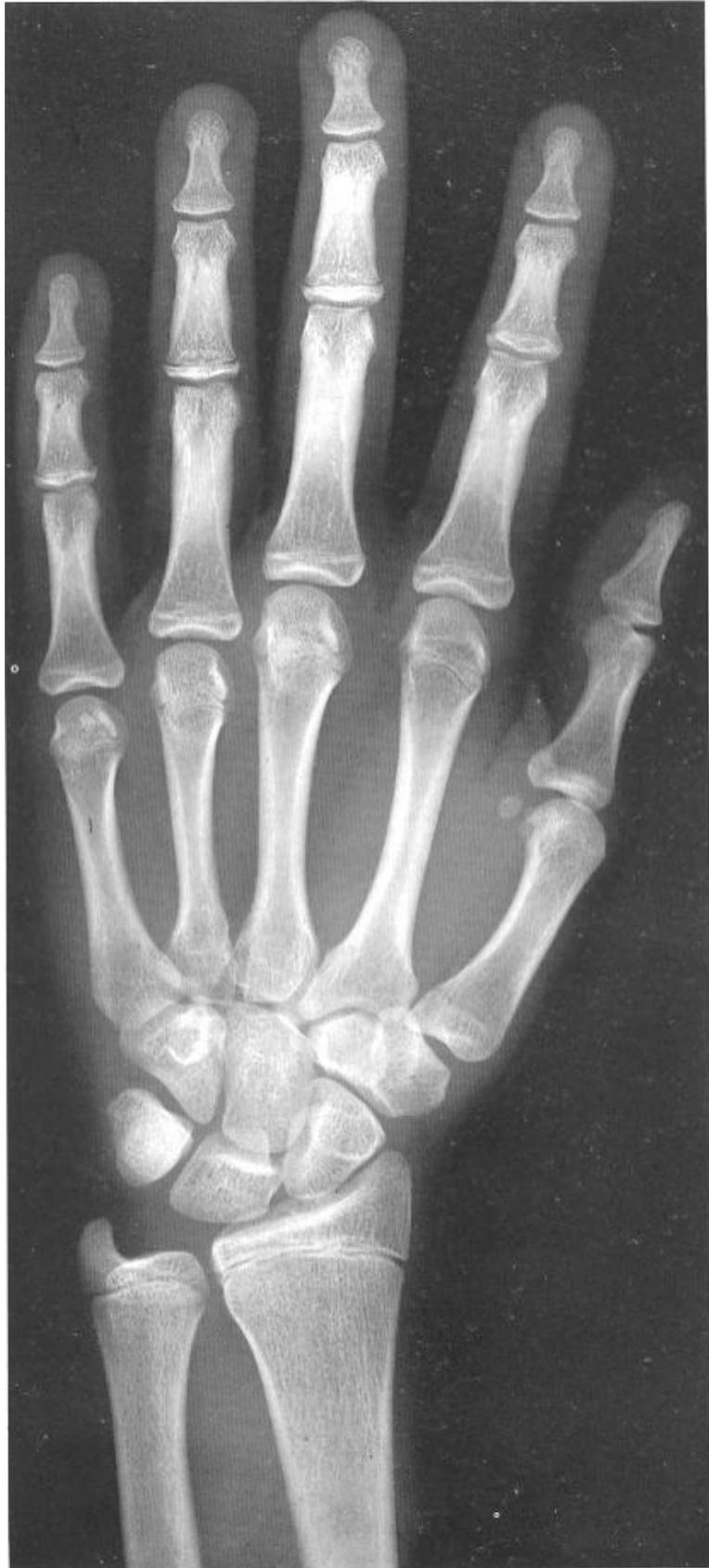

14 años mujer



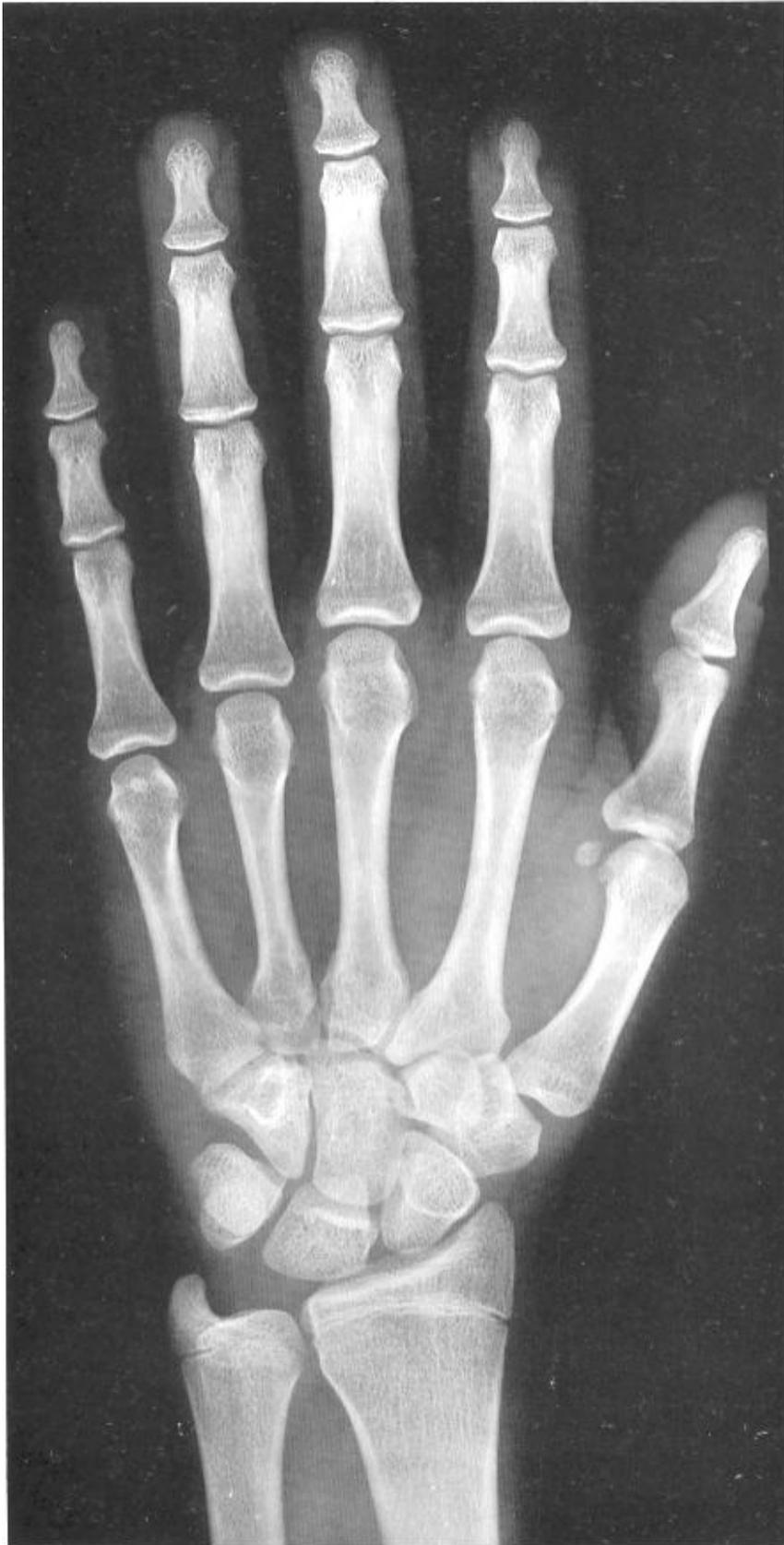

15 años mujer



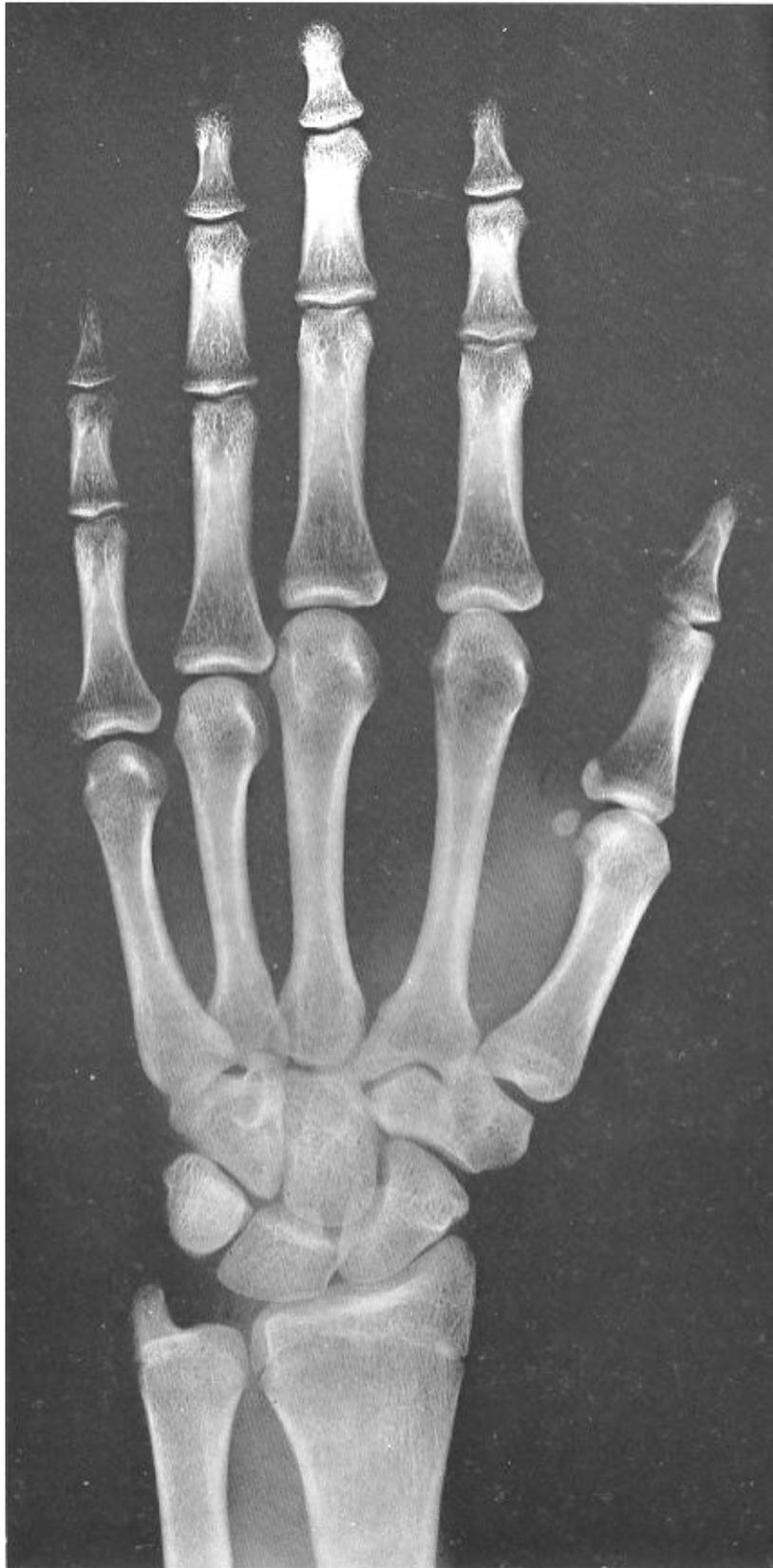

16 años mujer



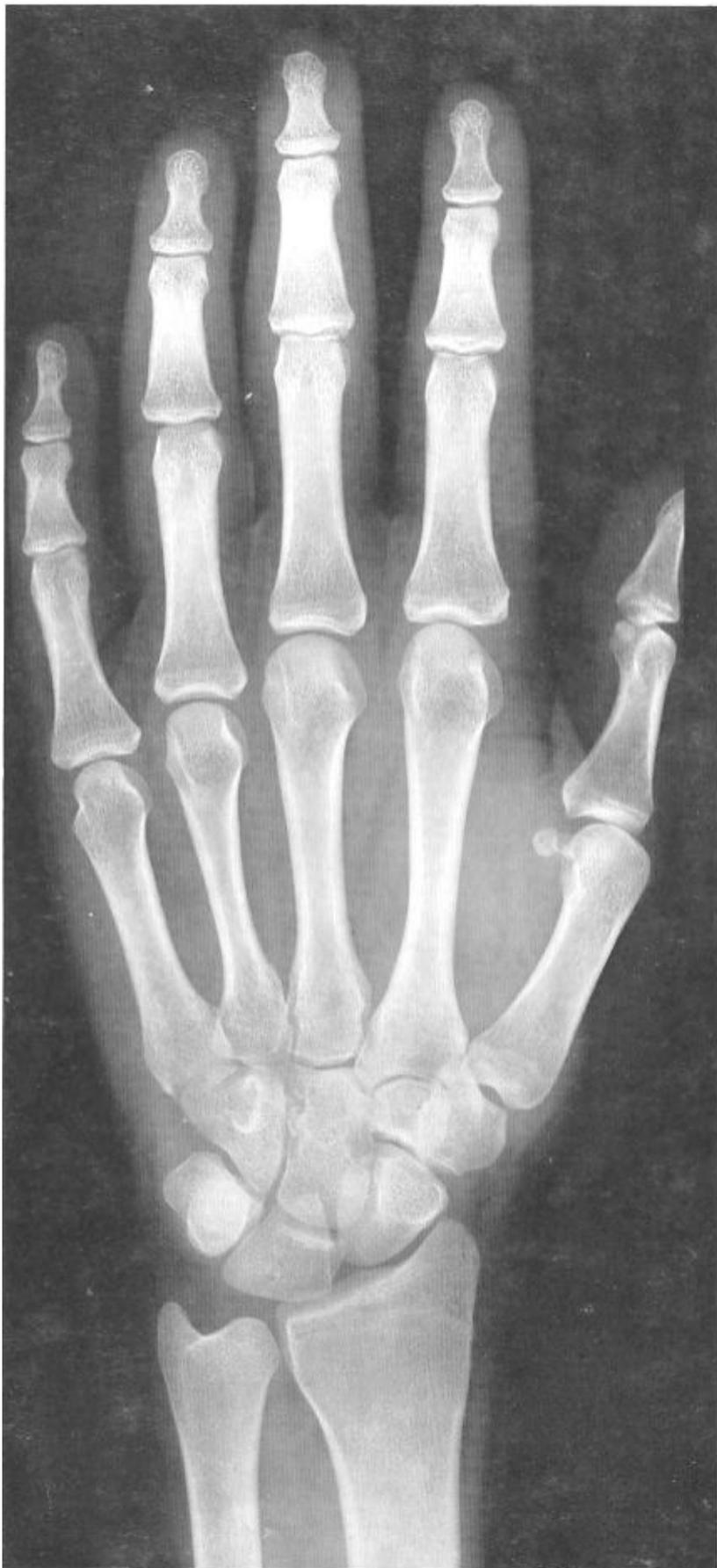

17 años mujer



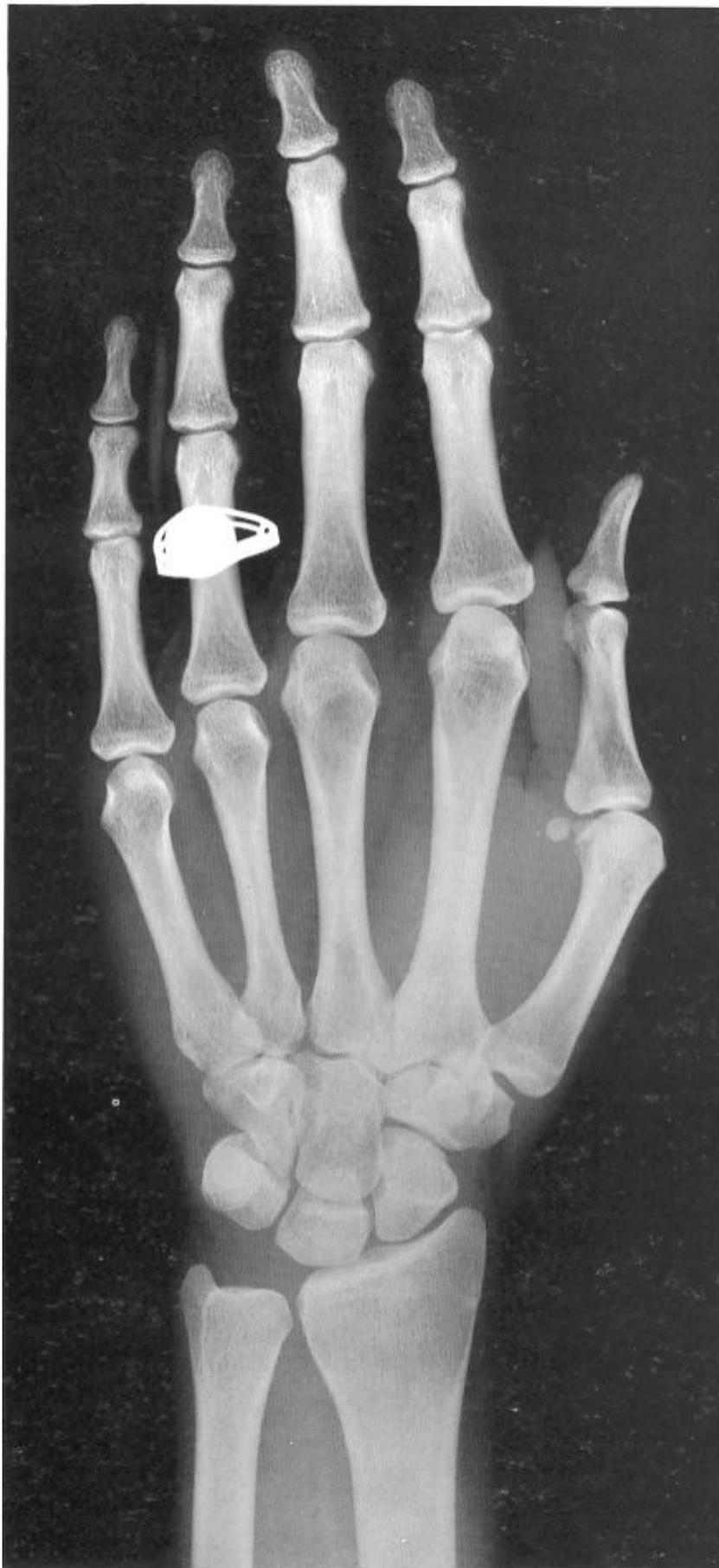

18 años mujer